CASOS CLÍNICOS

Dr. Roberto Inchaústegui Gonzáles



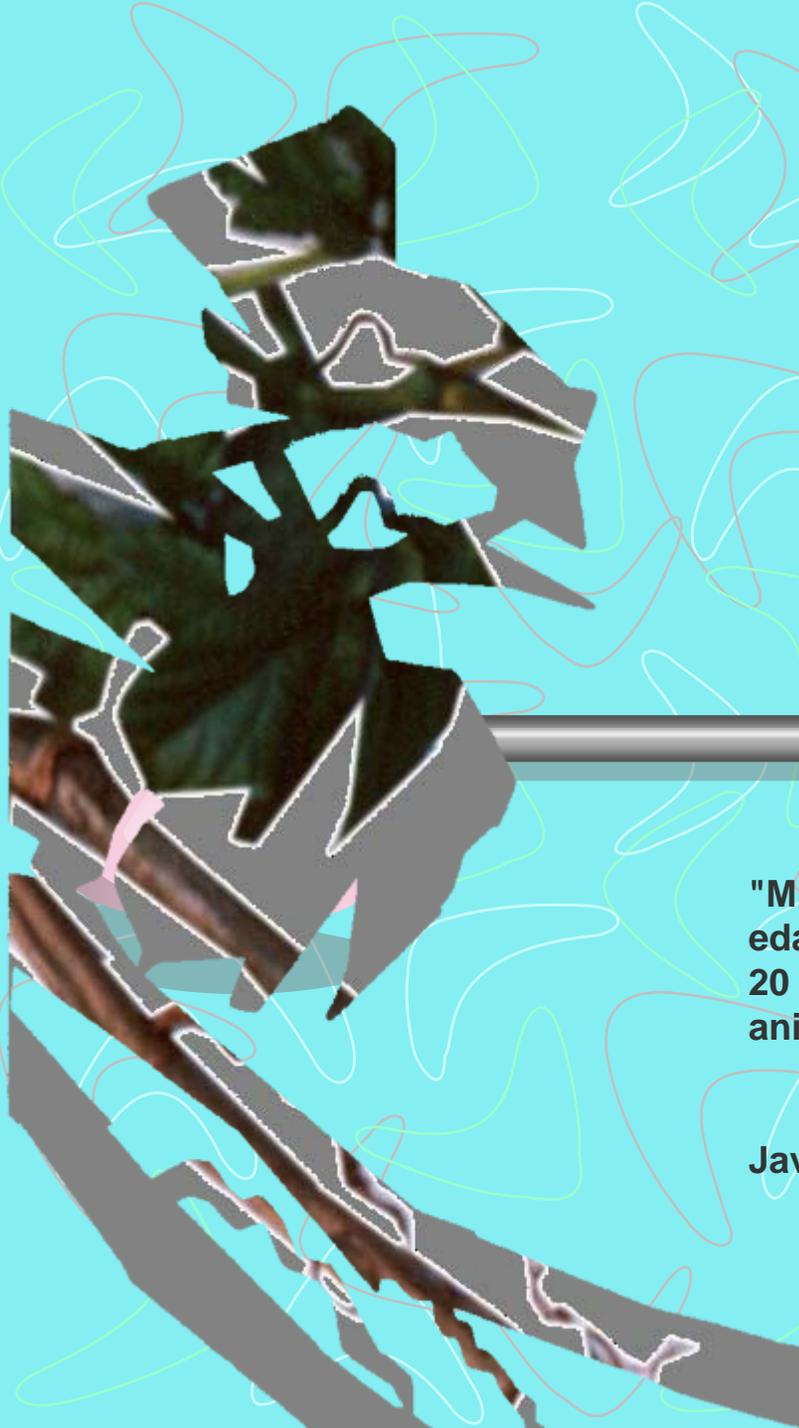

Cissus gongylodes
(Burch ex Baker) Planch

"Mi patria el Perú tiene un nombre que significa abundancia. Su edad se pierde en los milenios de la pre-historia, más allá de los 20 mil años; su riqueza se basa en la biodiversidad, vegetal, animal y humana..."

Javier Pulgar Vidal



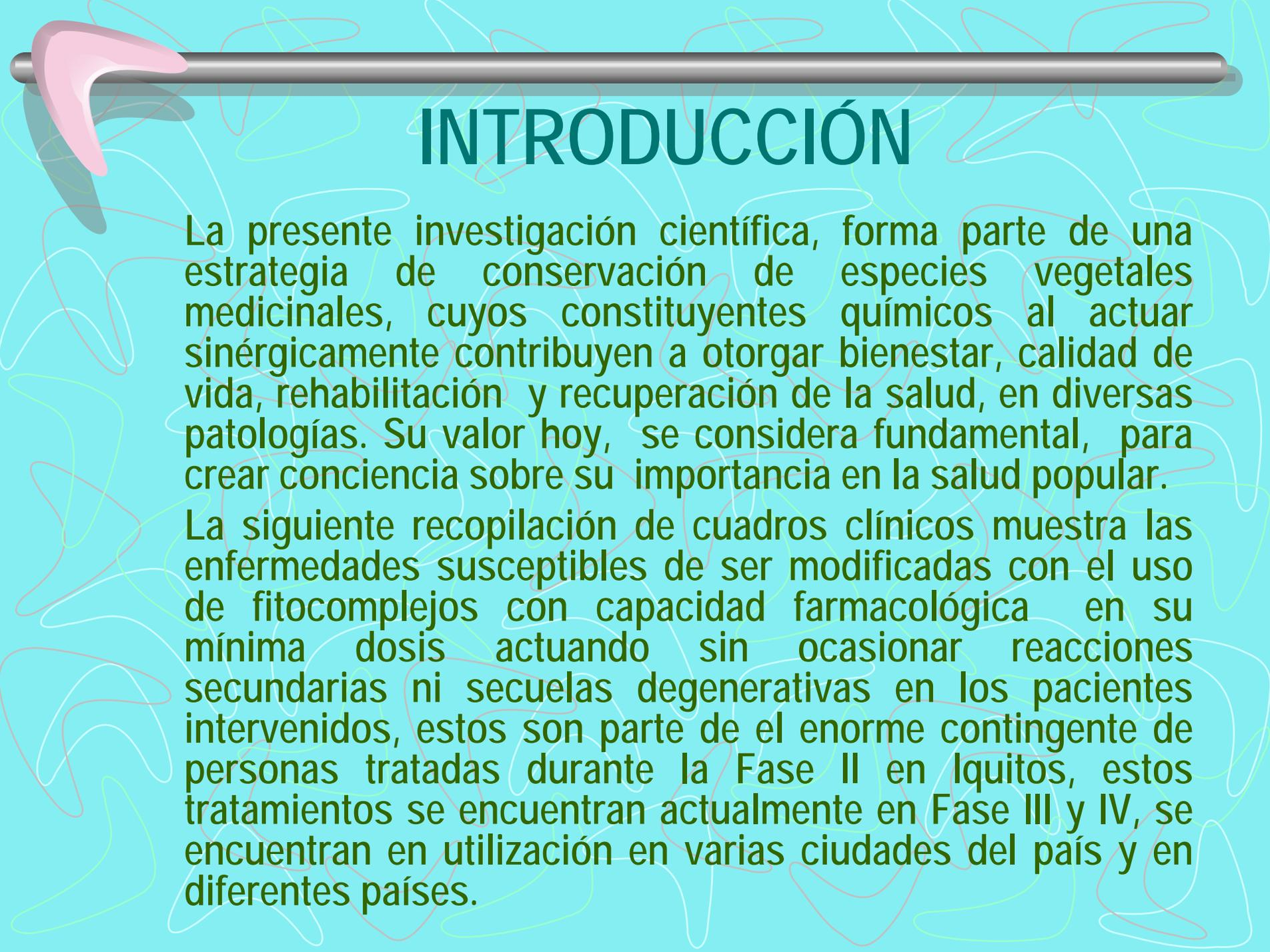

INTRODUCCIÓN

La presente investigación científica, forma parte de una estrategia de conservación de especies vegetales medicinales, cuyos constituyentes químicos al actuar sinérgicamente contribuyen a otorgar bienestar, calidad de vida, rehabilitación y recuperación de la salud, en diversas patologías. Su valor hoy, se considera fundamental, para crear conciencia sobre su importancia en la salud popular.

La siguiente recopilación de cuadros clínicos muestra las enfermedades susceptibles de ser modificadas con el uso de fitocomplejos con capacidad farmacológica en su mínima dosis actuando sin ocasionar reacciones secundarias ni secuelas degenerativas en los pacientes intervenidos, estos son parte de el enorme contingente de personas tratadas durante la Fase II en Iquitos, estos tratamientos se encuentran actualmente en Fase III y IV, se encuentran en utilización en varias ciudades del país y en diferentes países.

Histoplasmosis mucocutánea



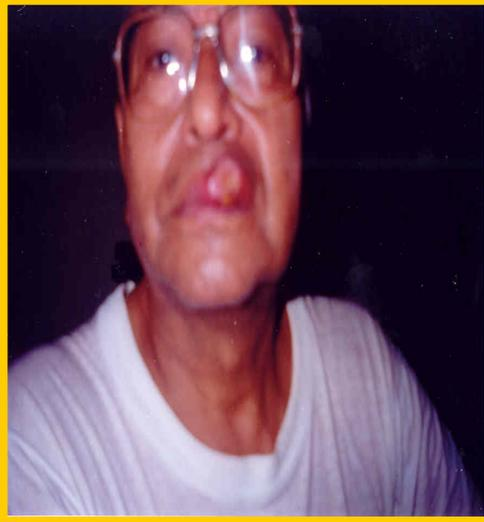

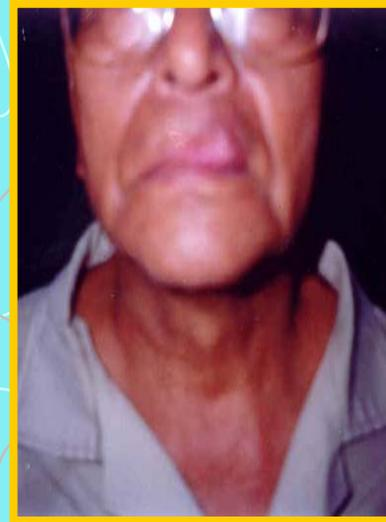

Síndrome de ausencia de receptor molecular de testosterona

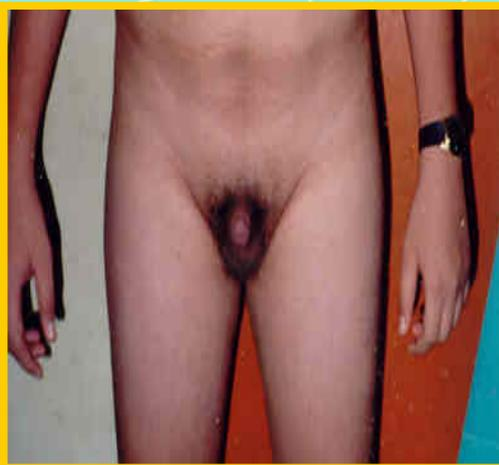

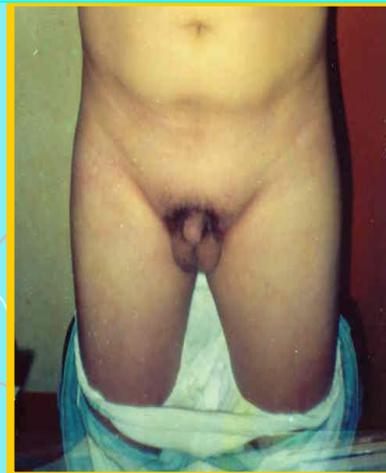

Epidermolísis ampollar distrófica

Antes



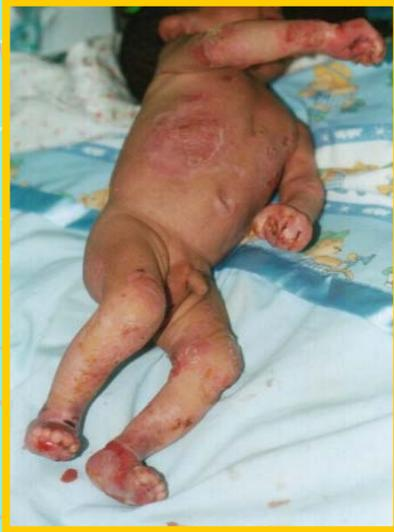

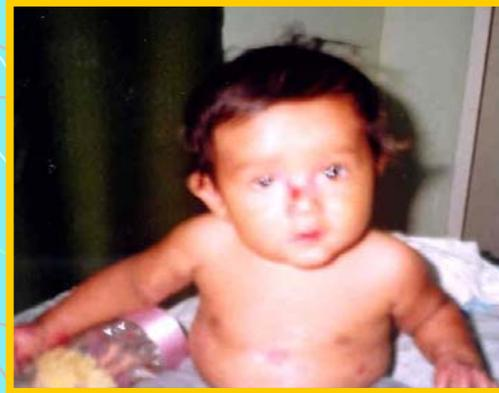

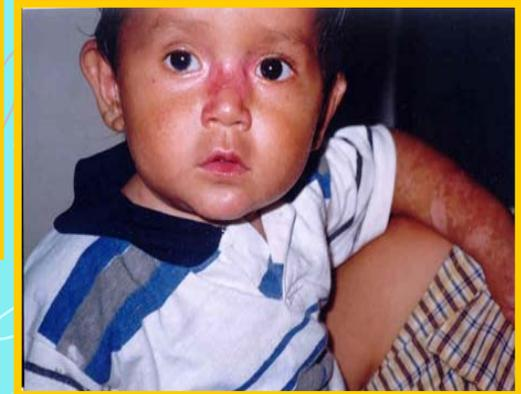

Después



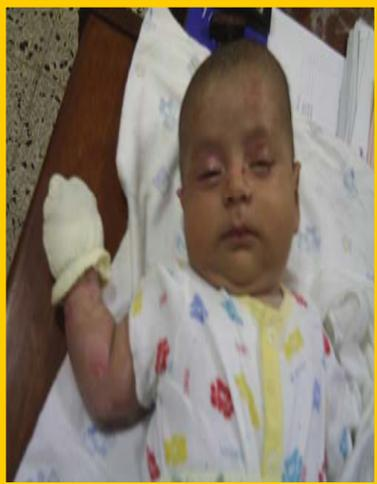

Psoriasis

Antes



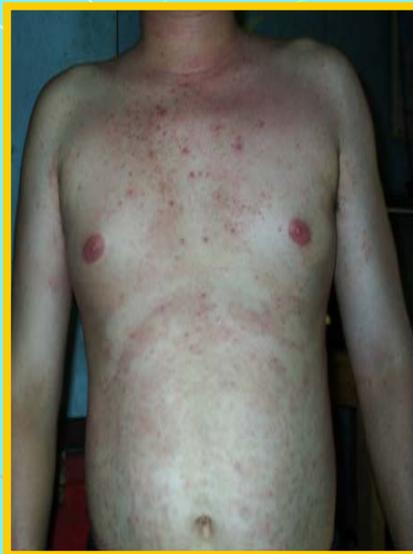

Después



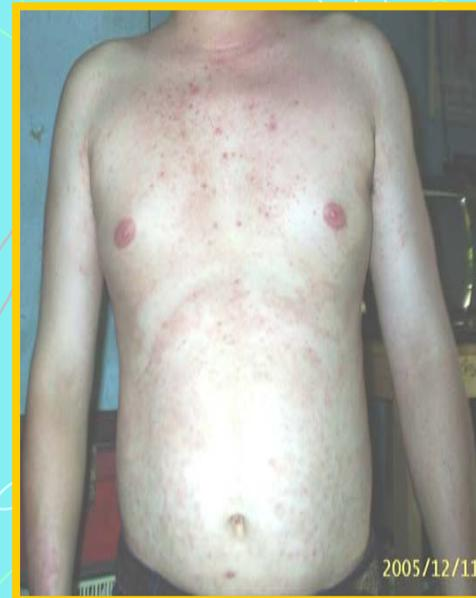

Después



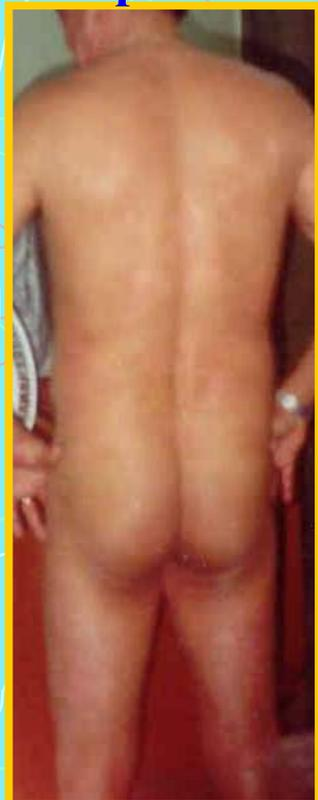

Antes

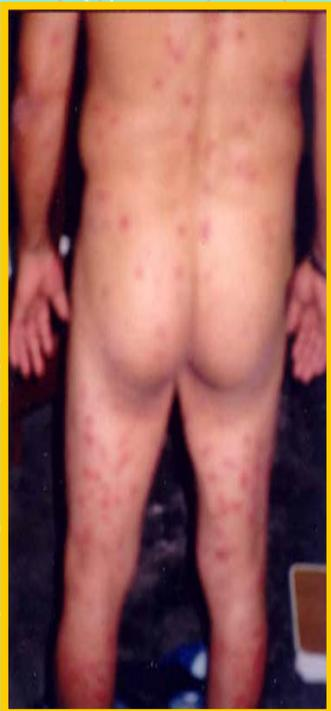

Antes



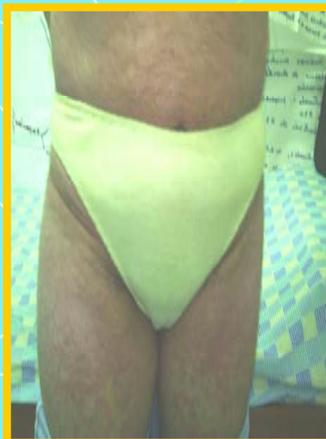

Después





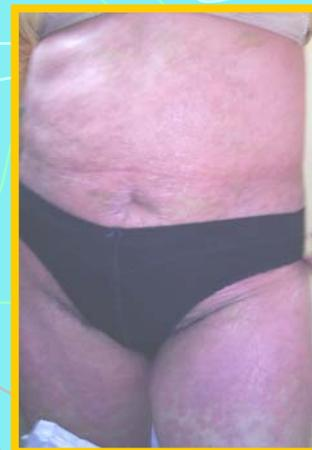

Nevoblastocitoma

Antes



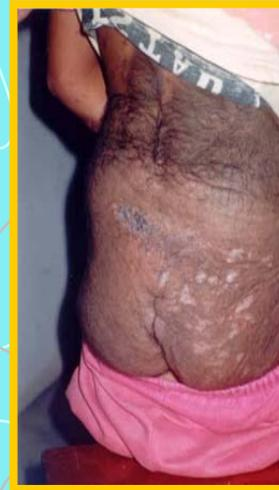

Después



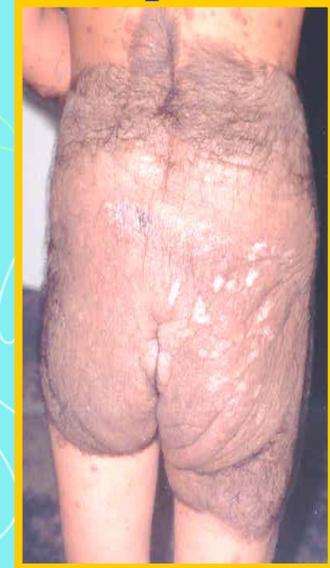

Cáncer basocelular

Antes



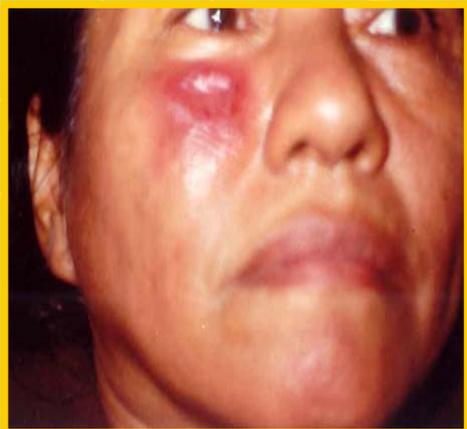

Después



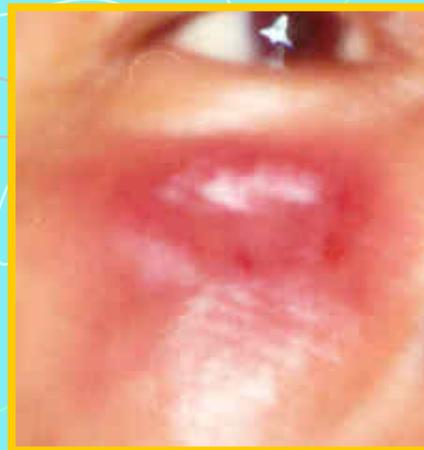

Sarcoidosis



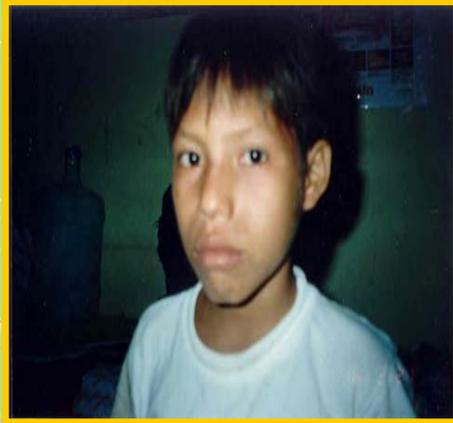

Hiperelastosis (Elefantiasis)

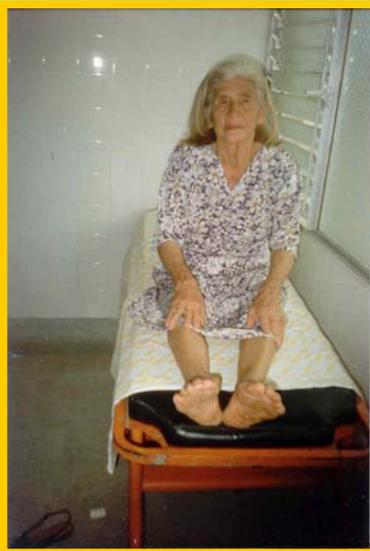

Hiperelastosis por insuficiencia venosa

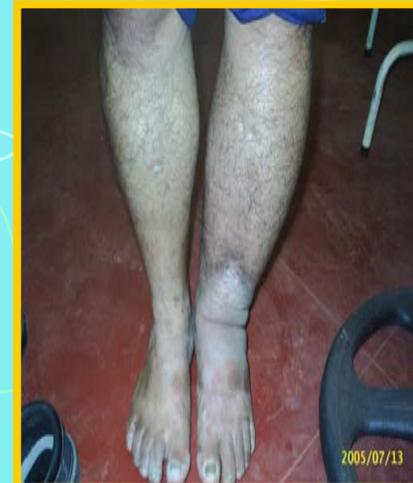

Paciente con Esclerodermia

Antes



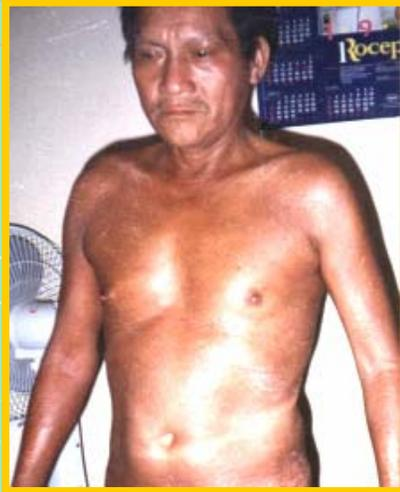

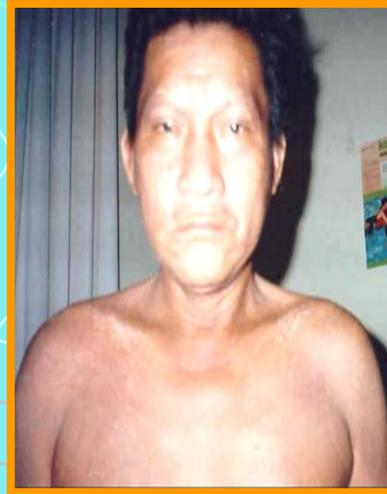

Después



Esclerodermia generalizada

Antes



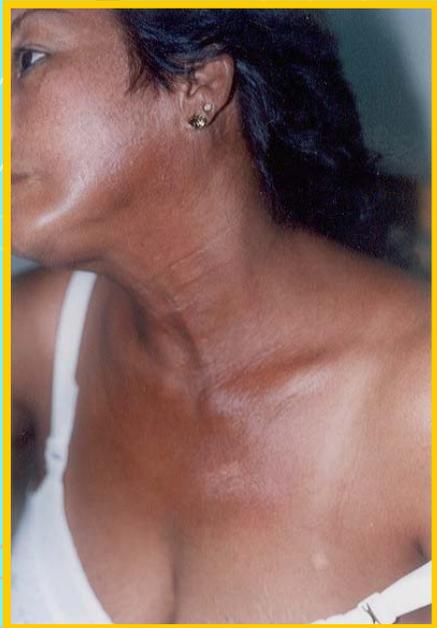

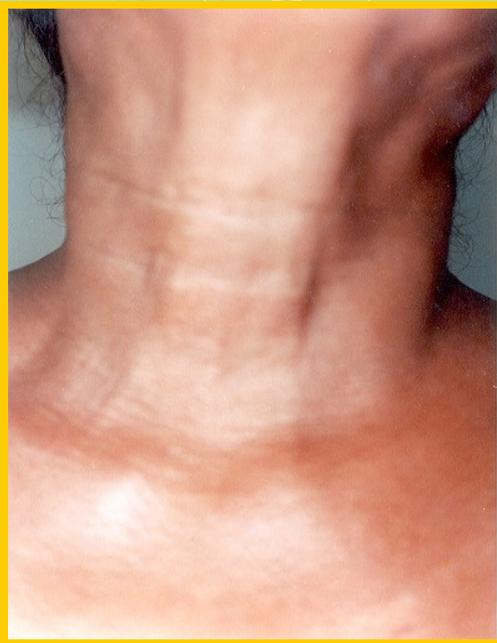

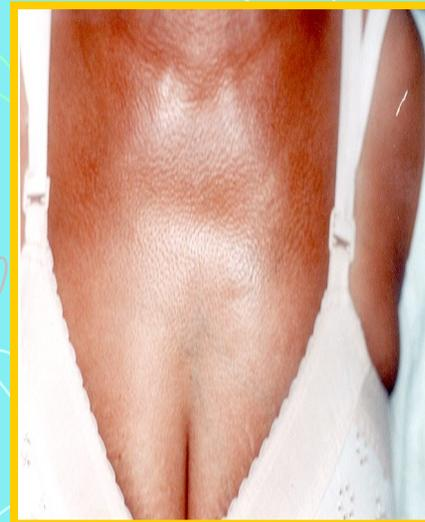

Después



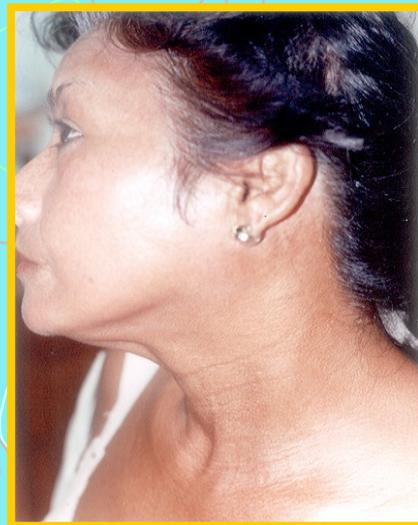

Mordedura de Serpiente venenosa



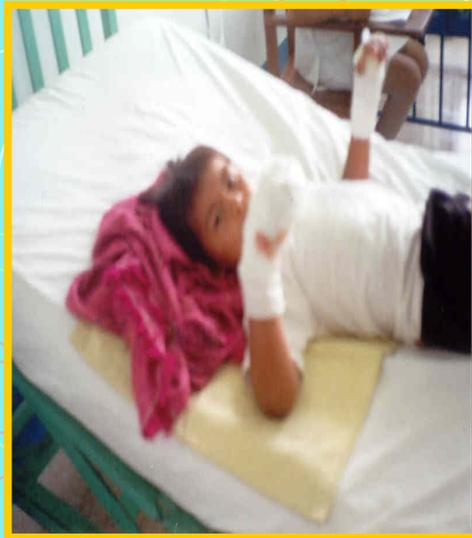

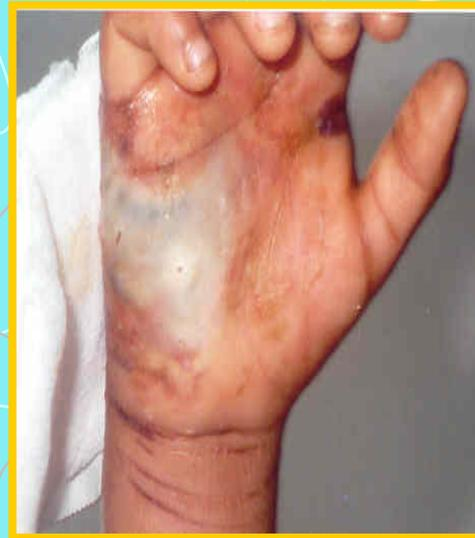

Autismo



Cáncer de pene



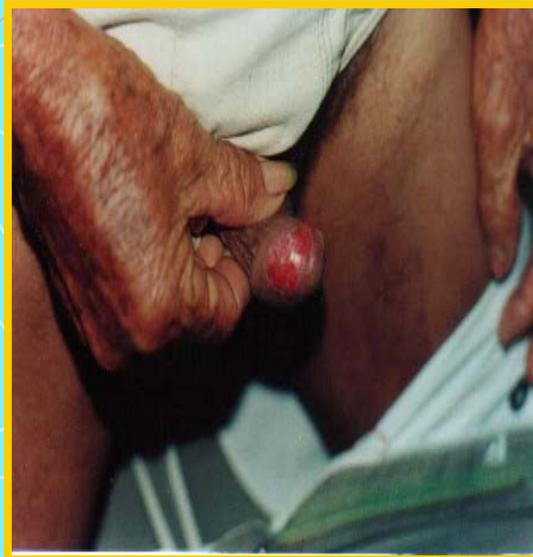

LINFOMA

Antes



Después



Antes



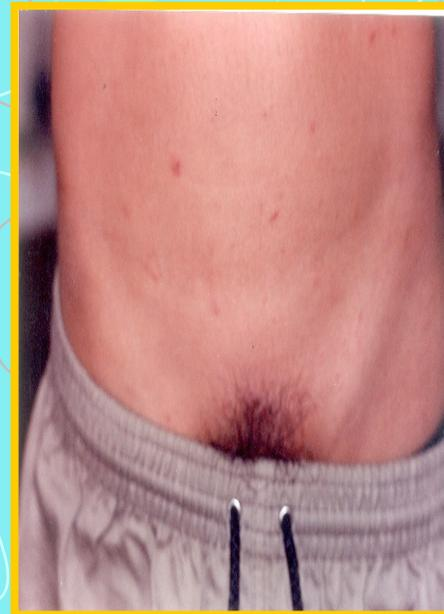

Después





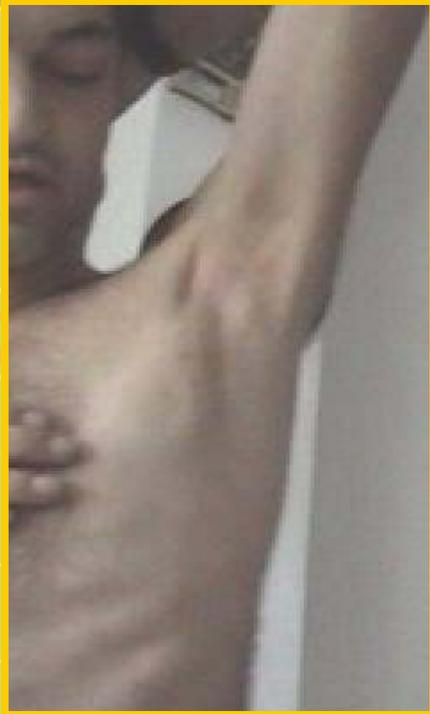

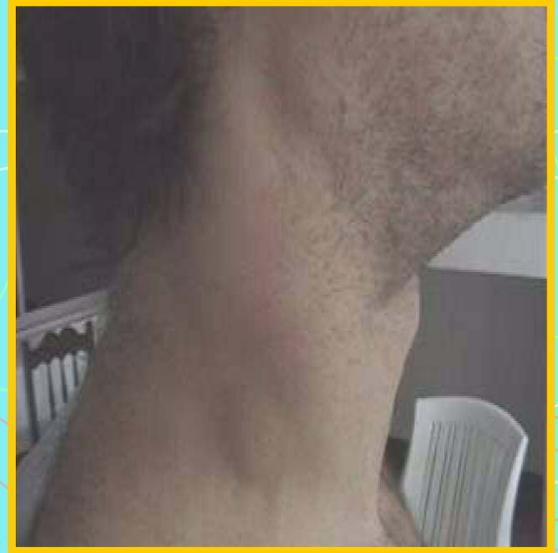

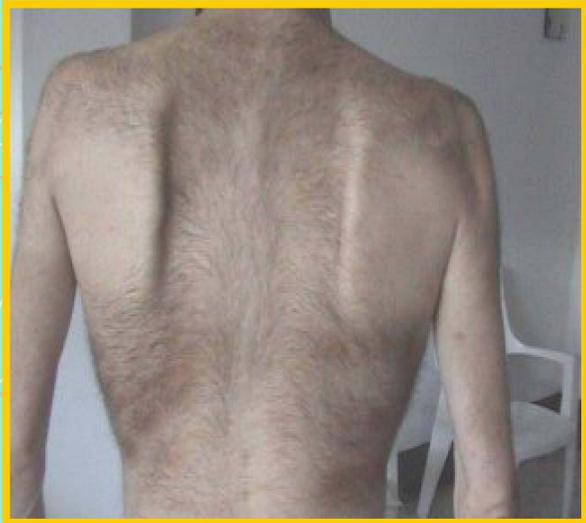

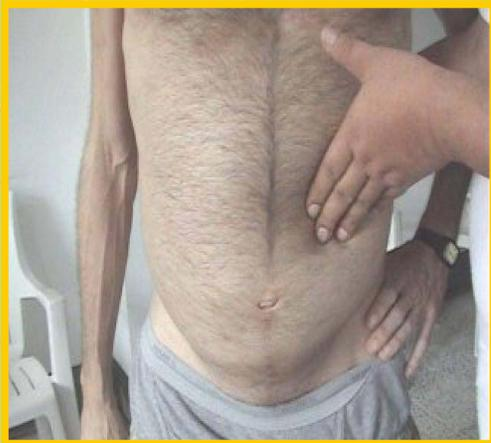

Linfoma Linfocítico Agudo





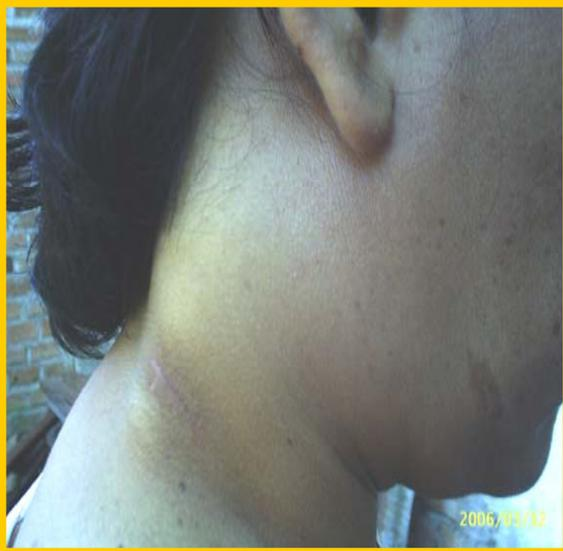

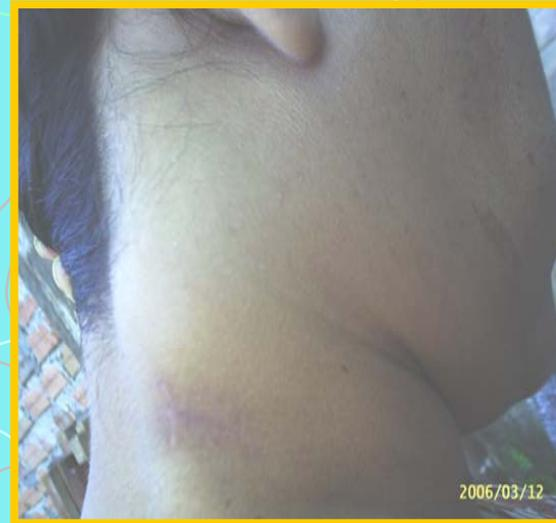

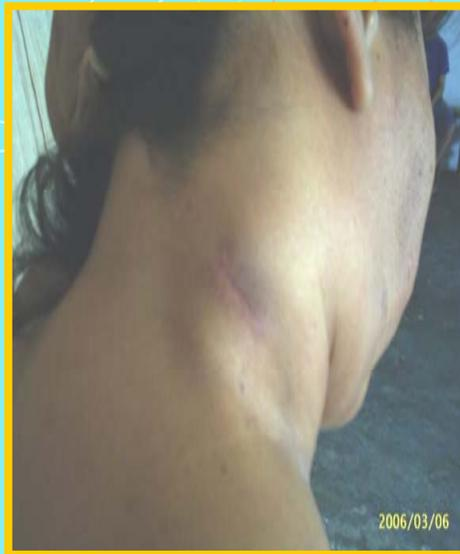

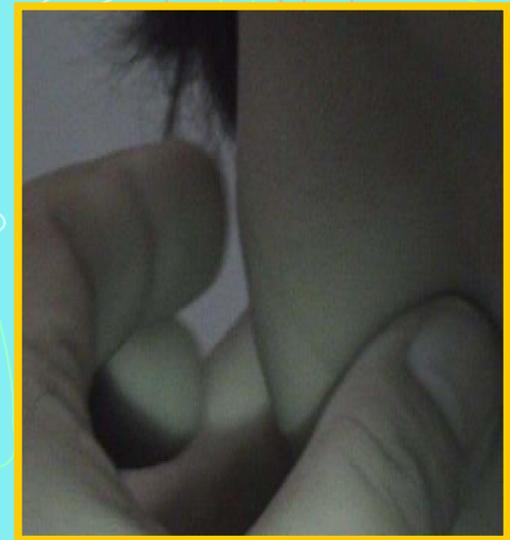

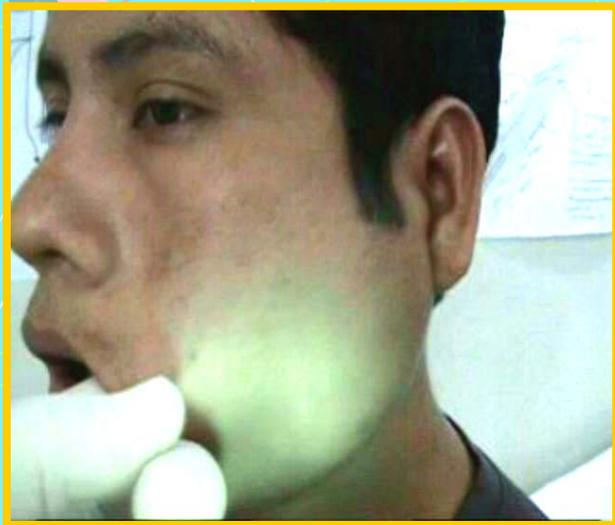

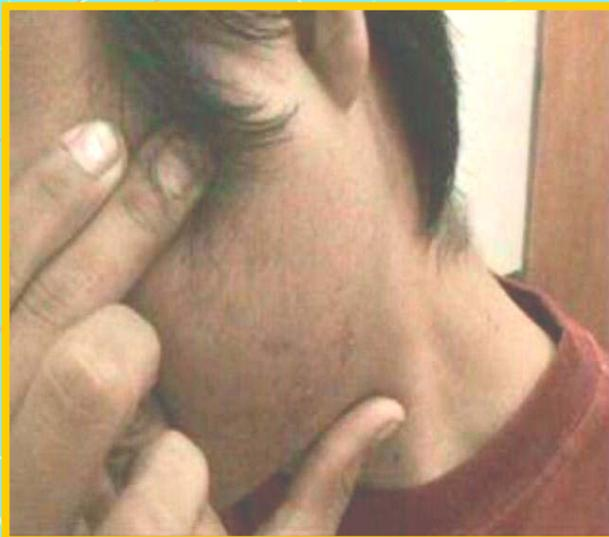

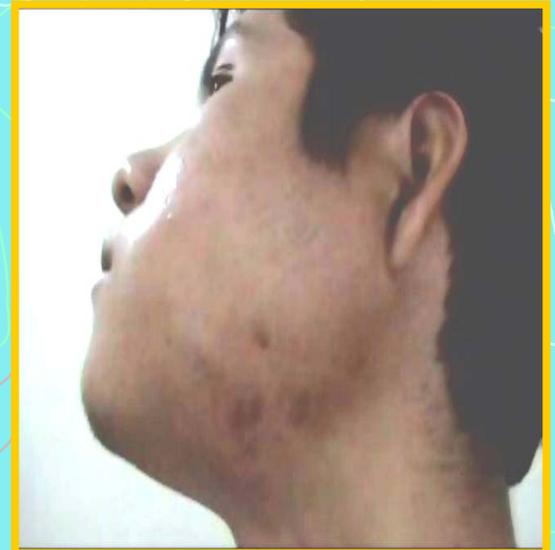

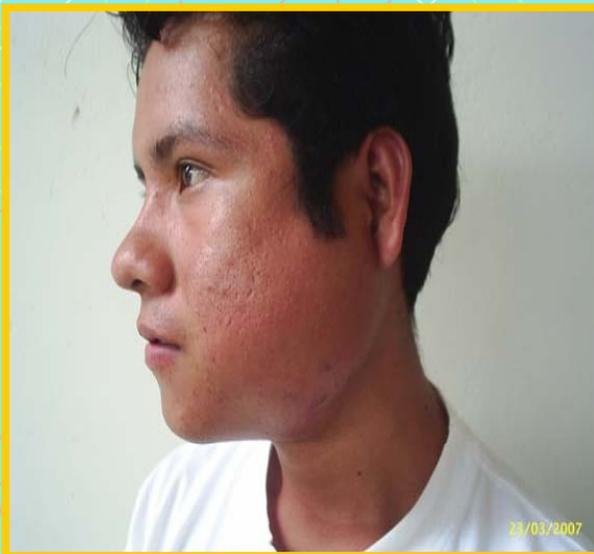

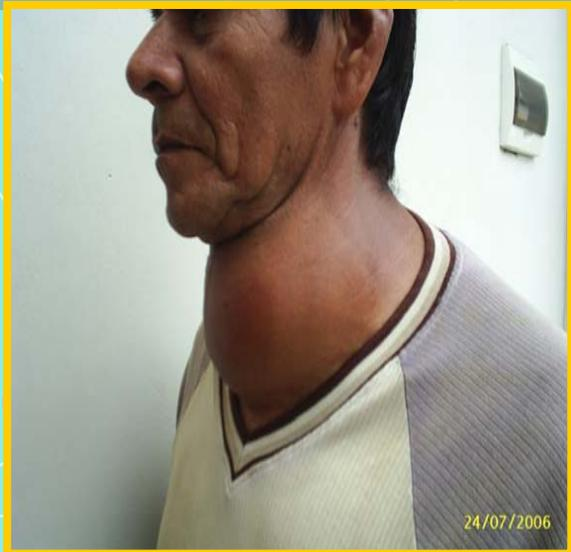

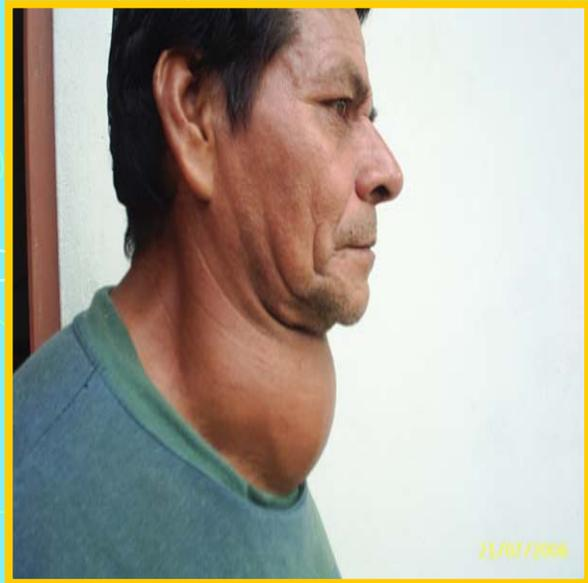

Tumor Mixomatoso de Cara



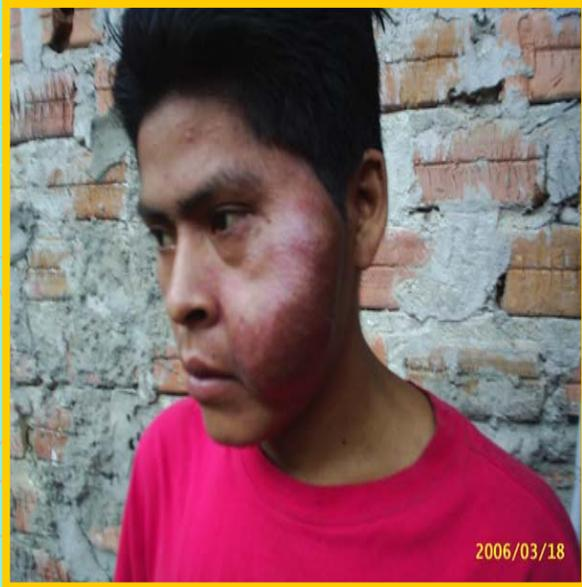

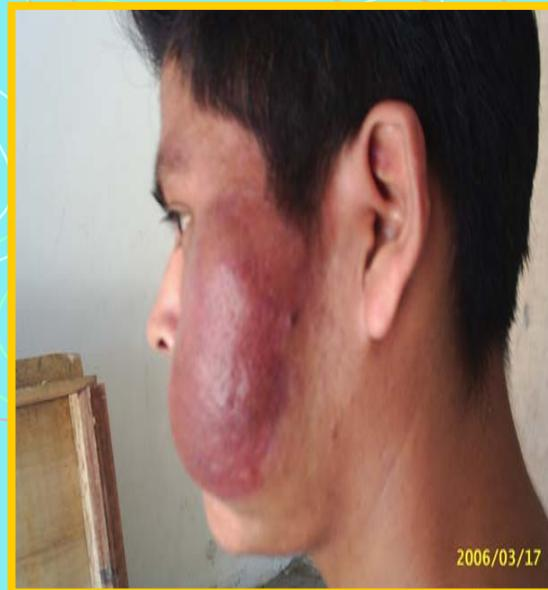

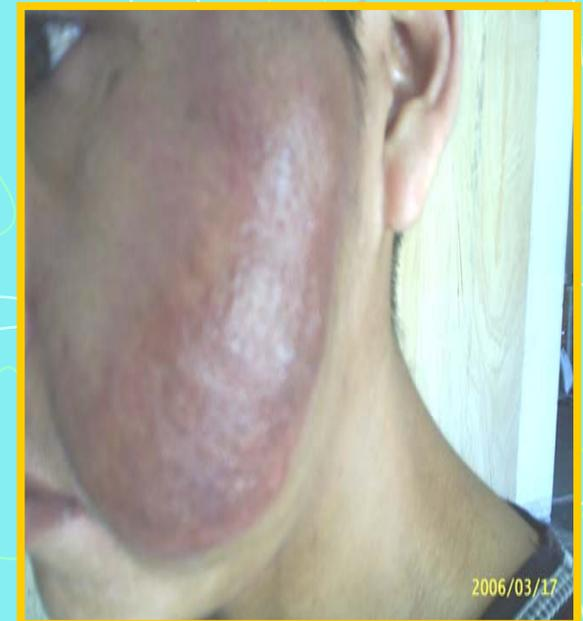

DEFICIENCIA DE LA ONCE α QUIMIOTRIPSINA

Antes



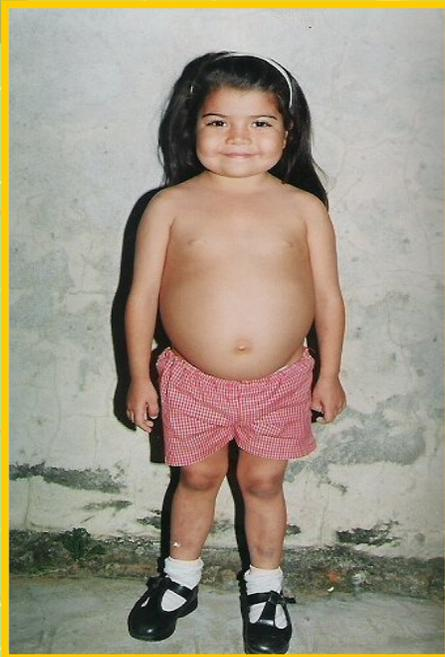

Antes



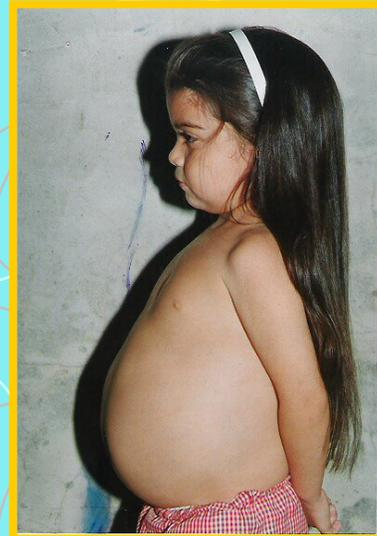

Después



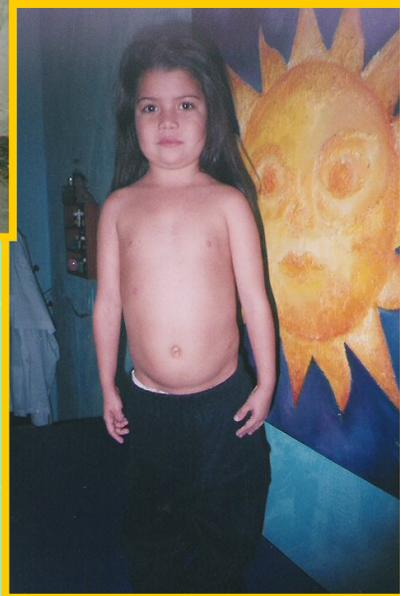

Después



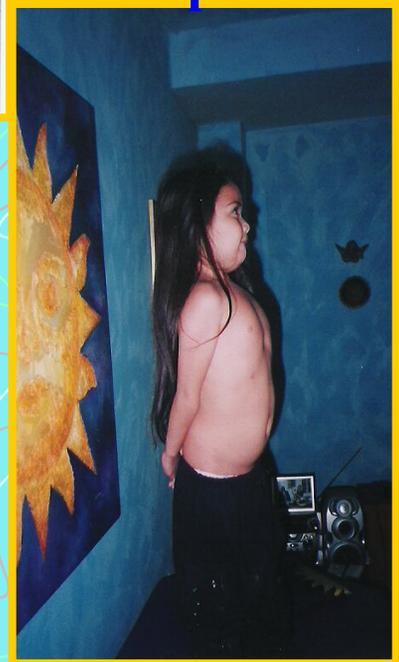

Expresión dermatológica del Linfoma

Liquen simple crónico



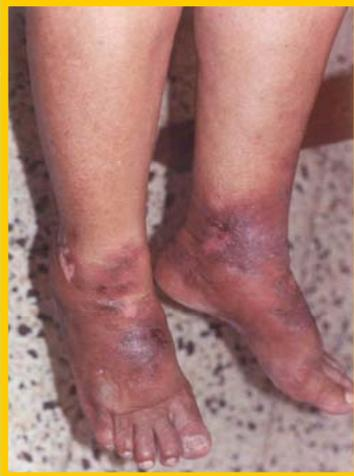

Antes



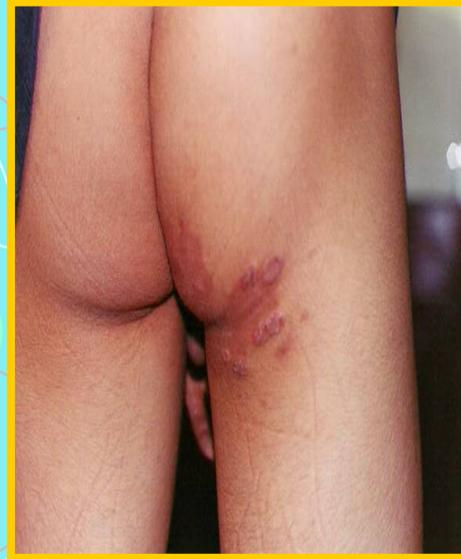

Lupus



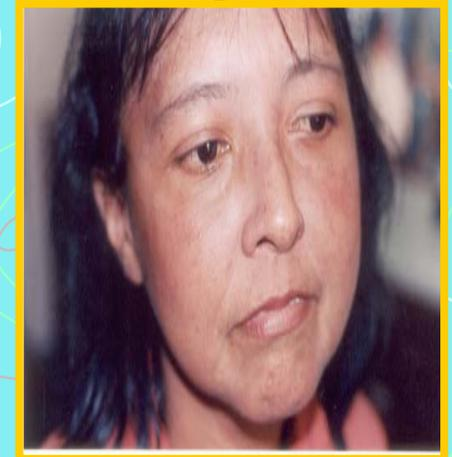

Después



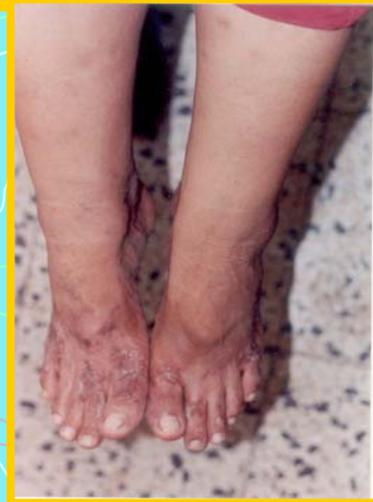

HERPES ZOSTER

Antes



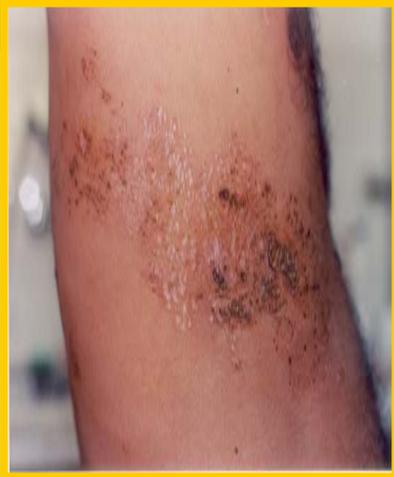

Después



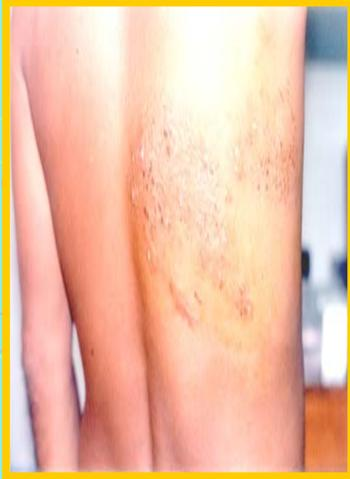

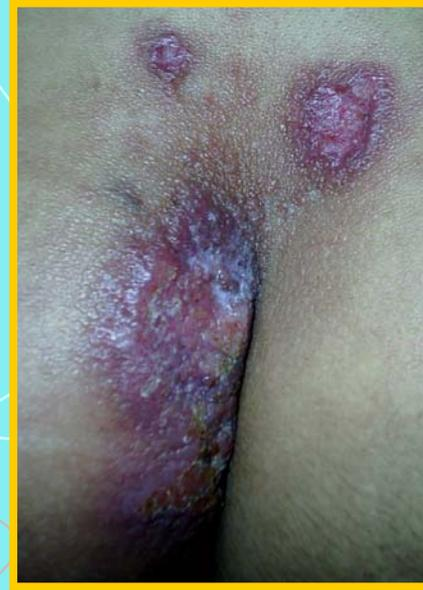

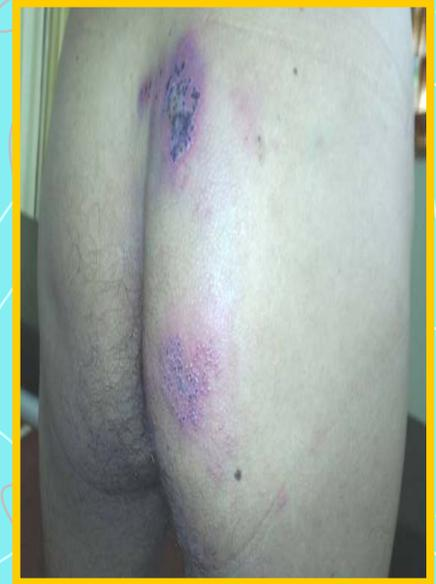

Antes



Después



**Herpes Zoster
cuadrante
interno derecho
de rostro**





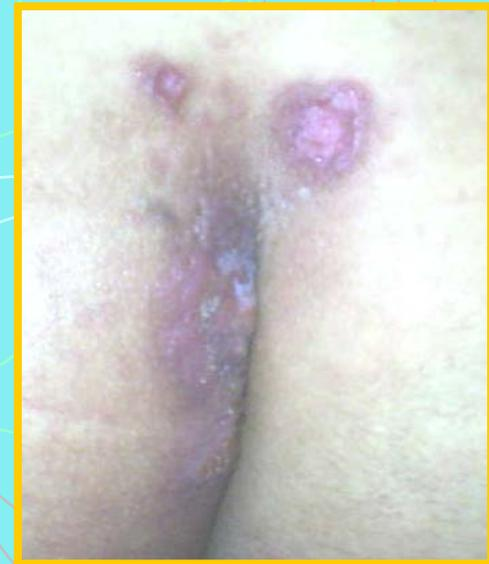

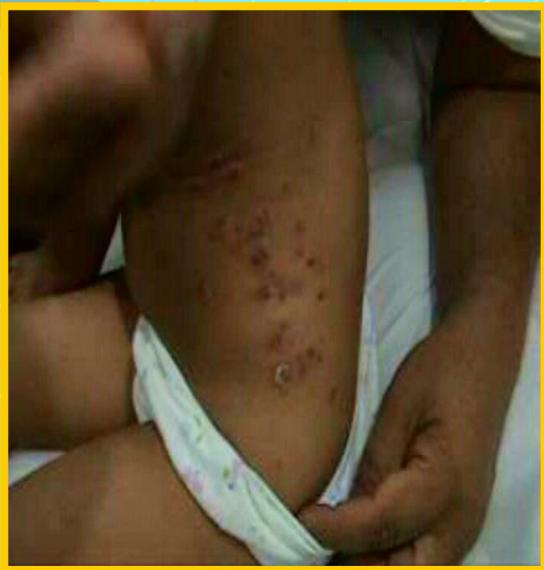

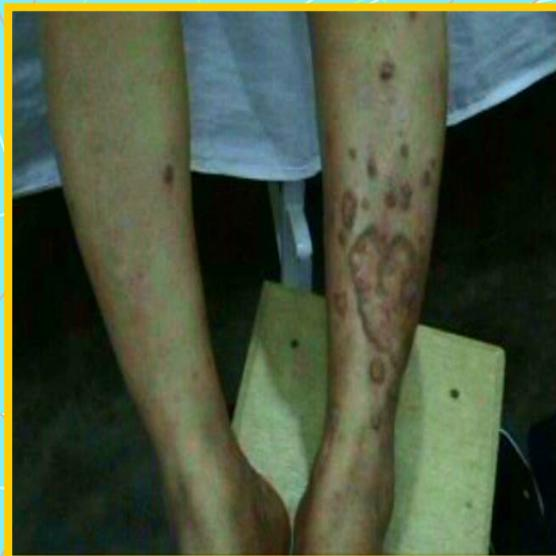

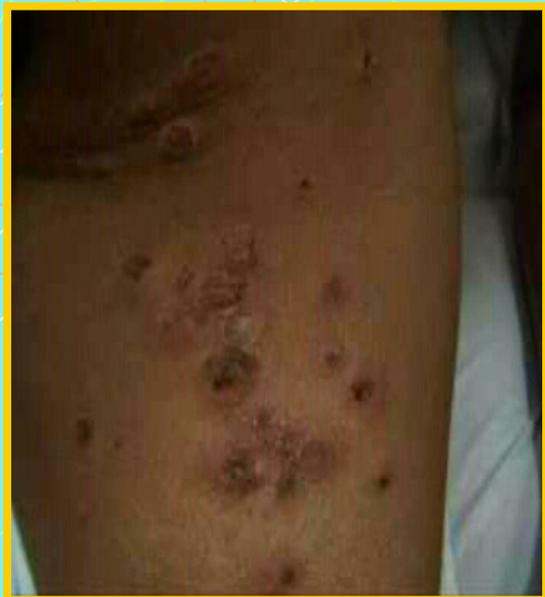

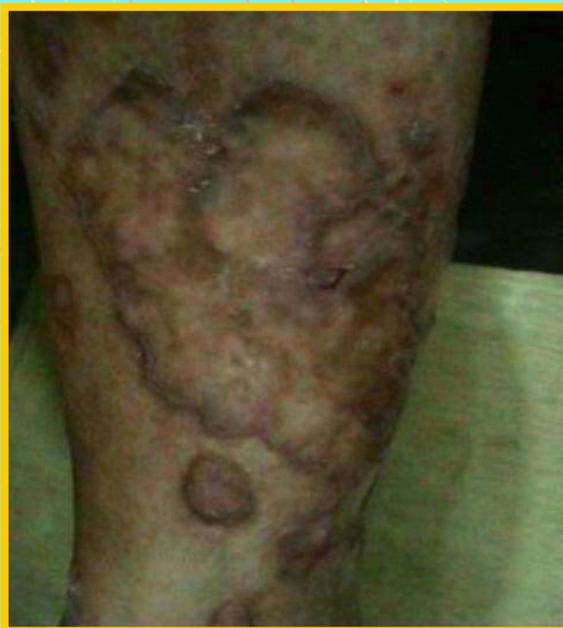

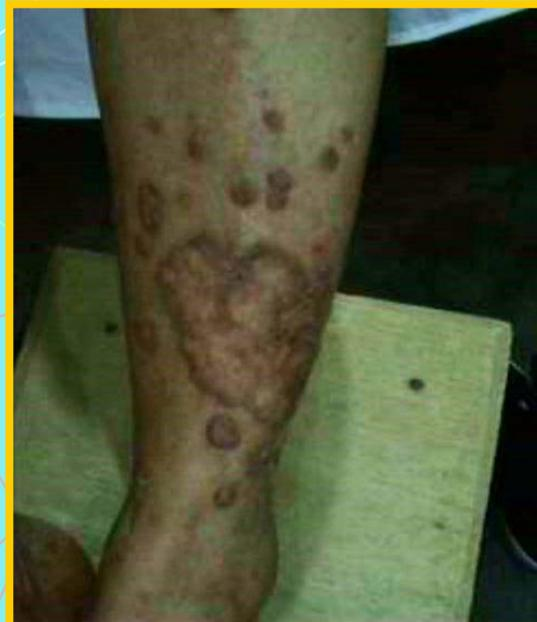

VITILIGO



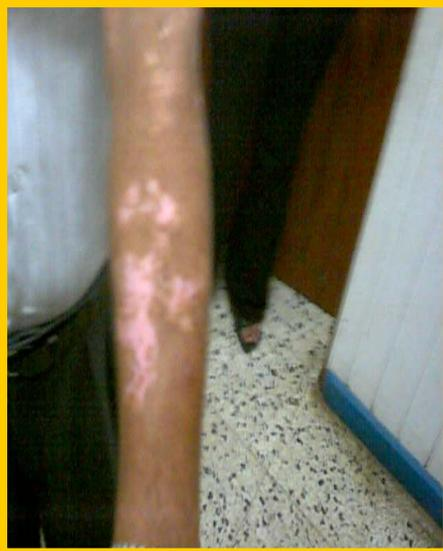

Antes



Después



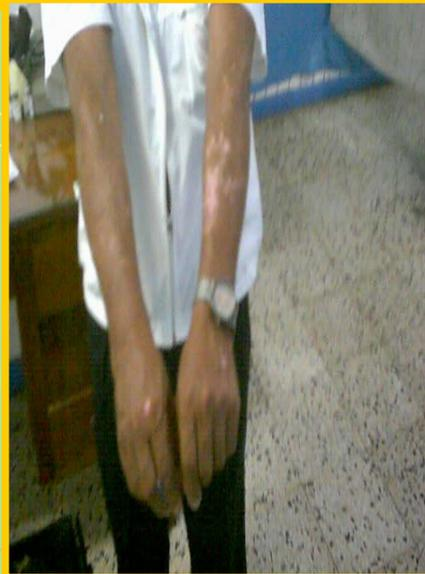

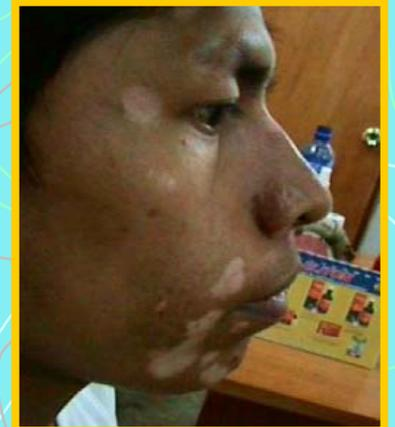

VITILIGO



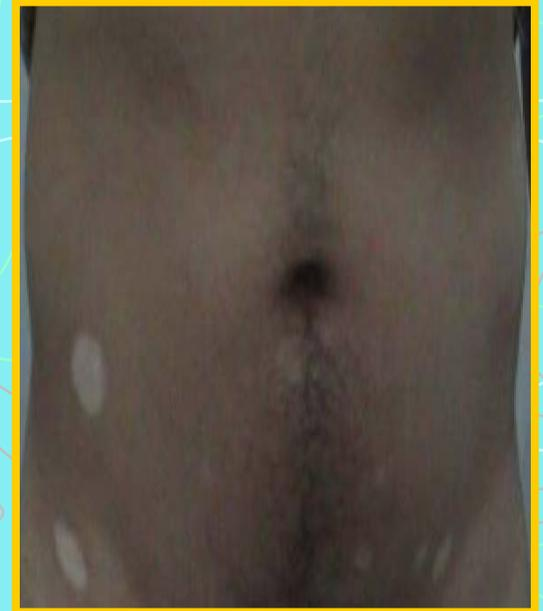

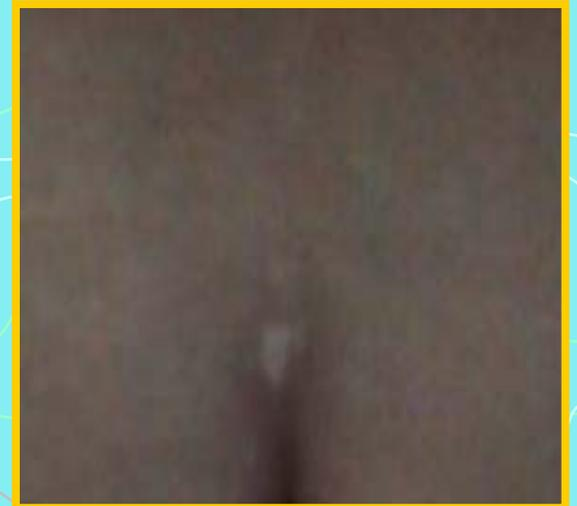

ICTIOSIS CRONICA REAGUDIZADA

Antes



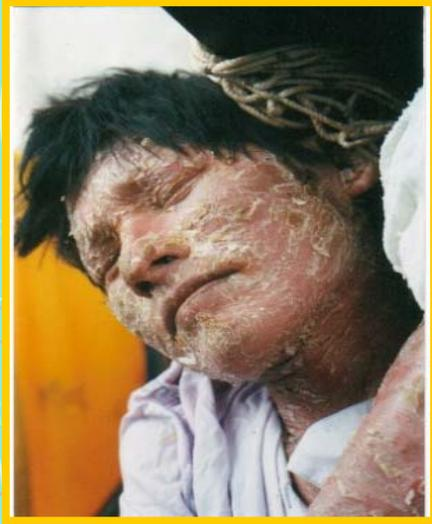

Después



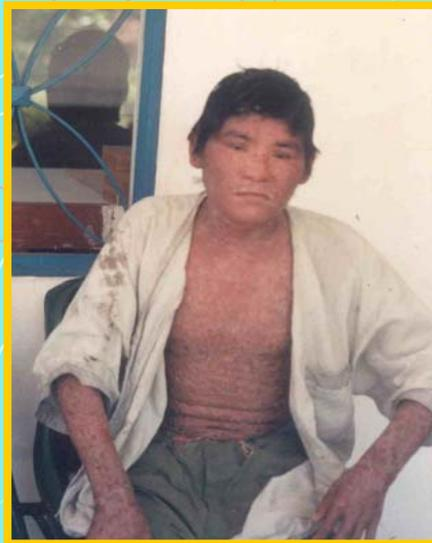

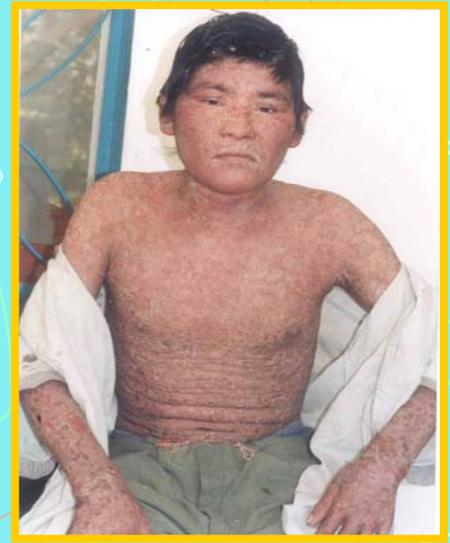

ULCERA VARICOSA CRONICA

Antes



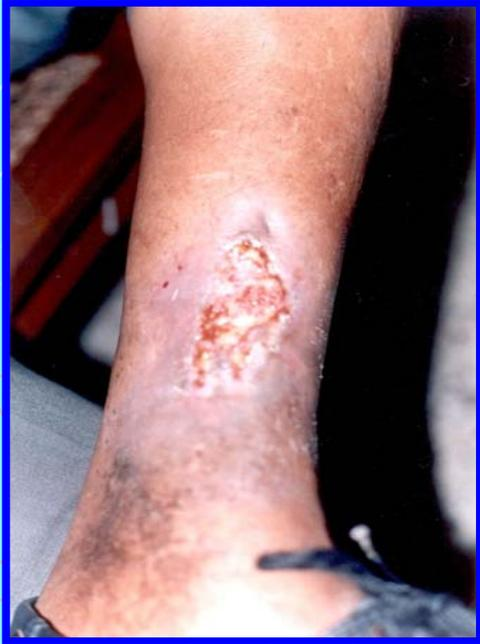

Después



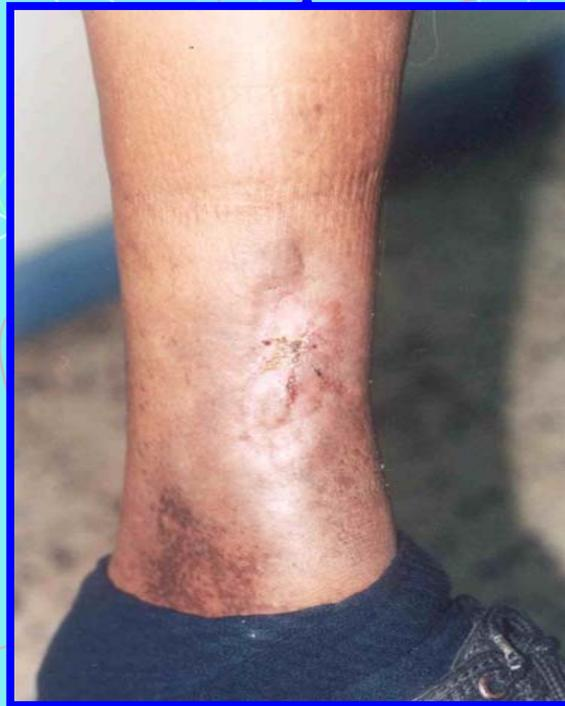

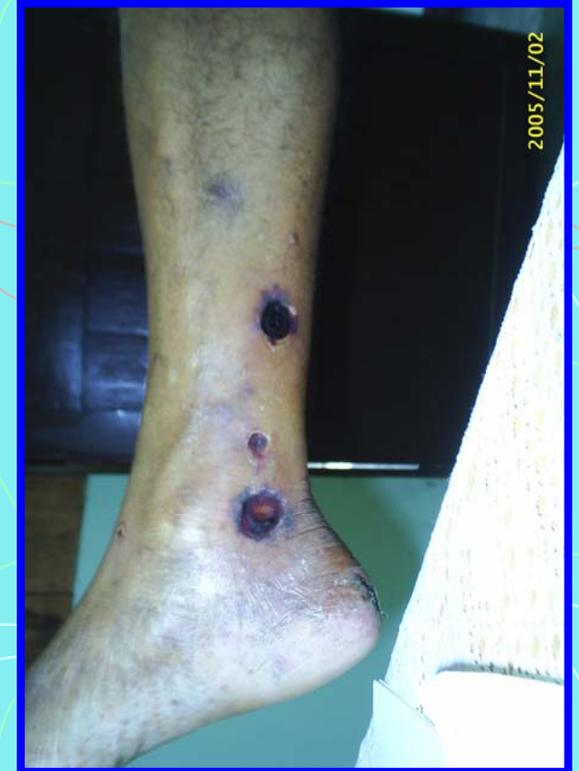

MICETOMAS

Antes



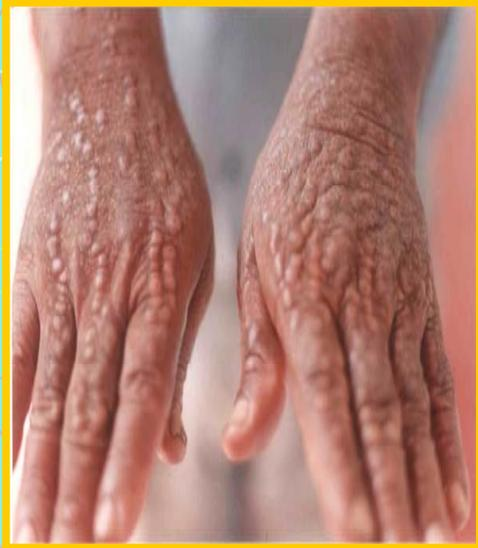

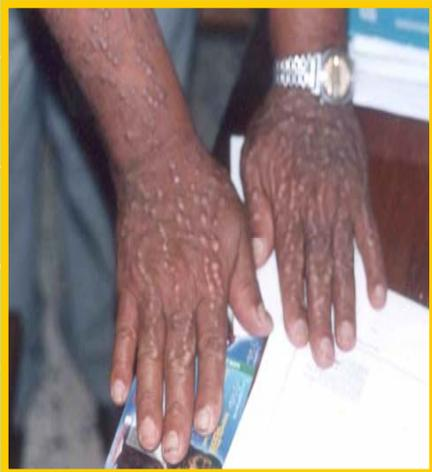

Después



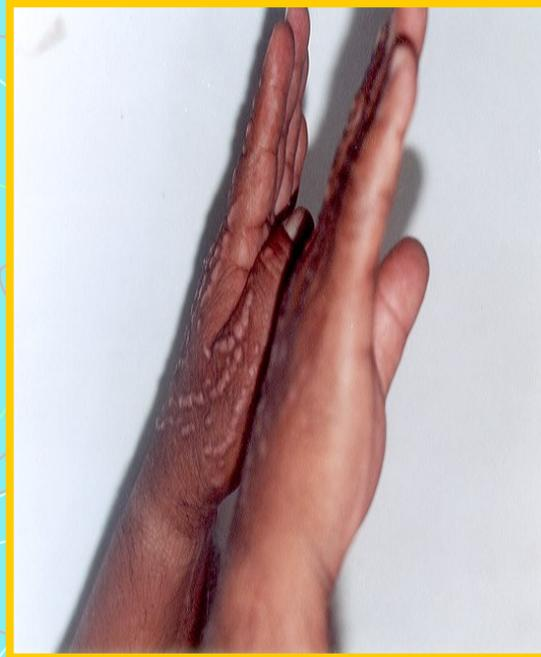

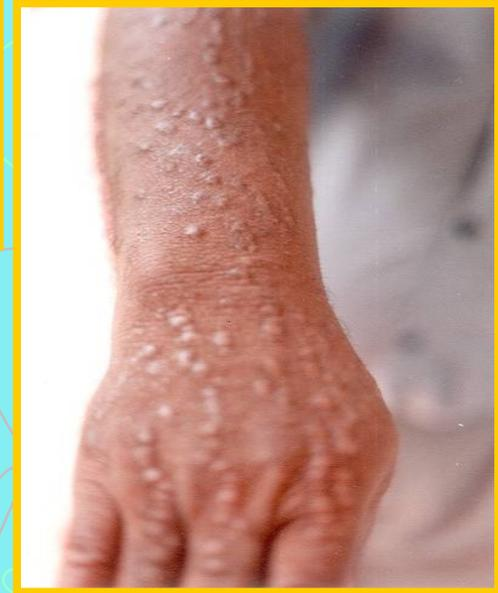

ASPERGILLUS NIGER

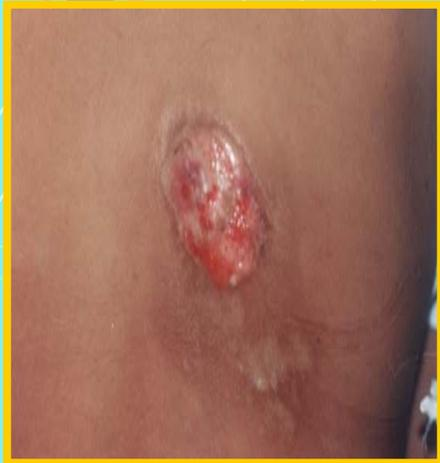

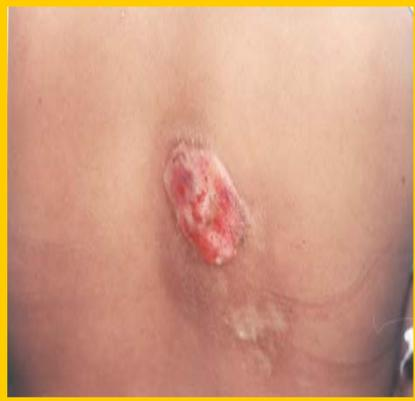

Antes



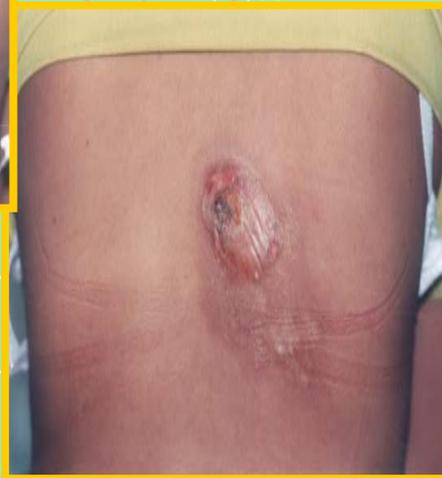

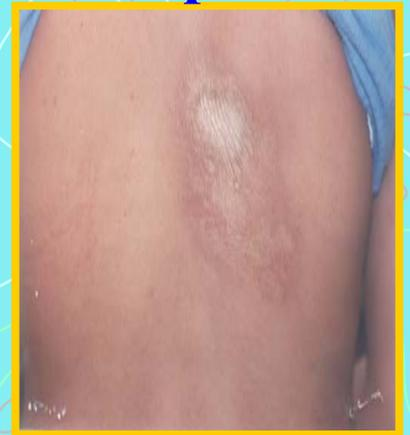

Después

Micetomas Cuero Cabelludo Crónico



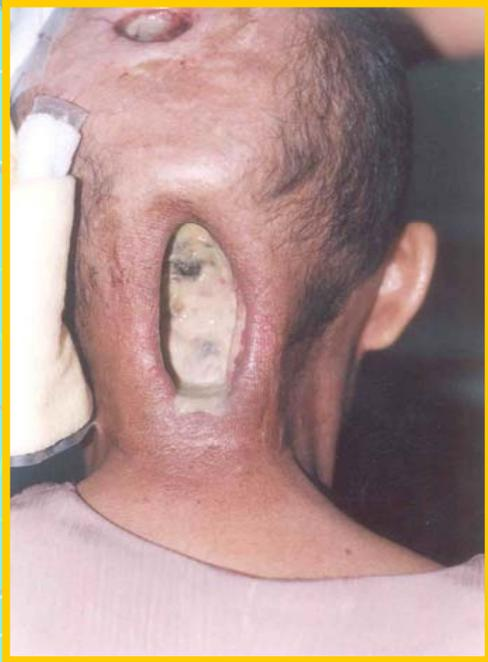

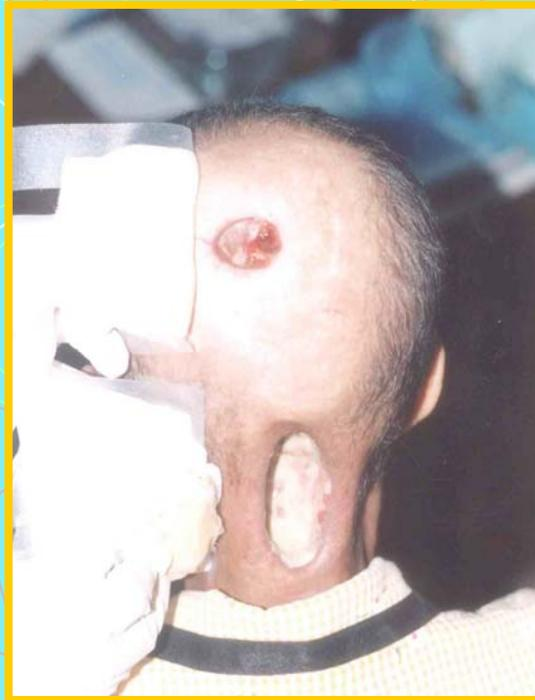

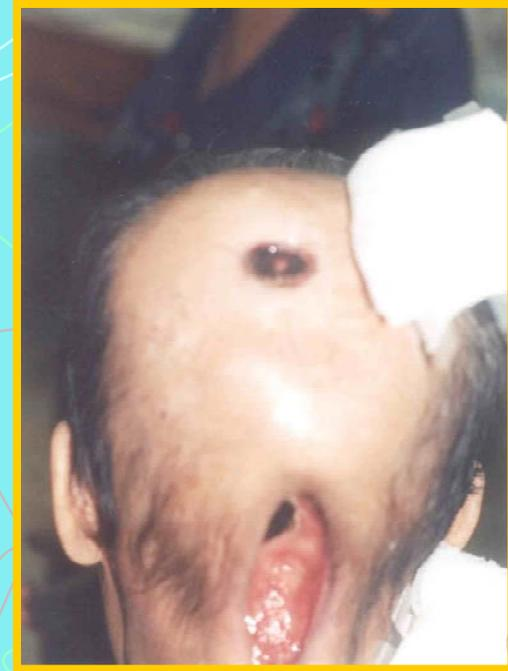

Carcinoma basocelular

Antes



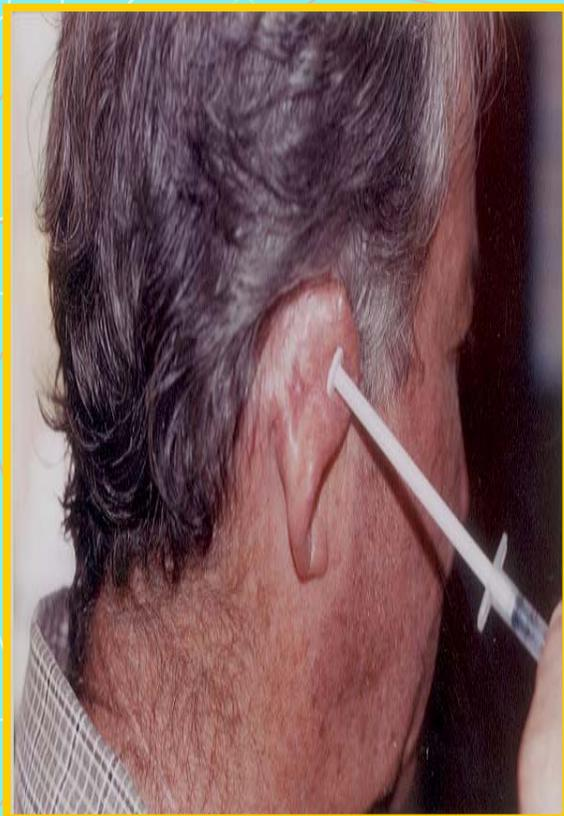

Después



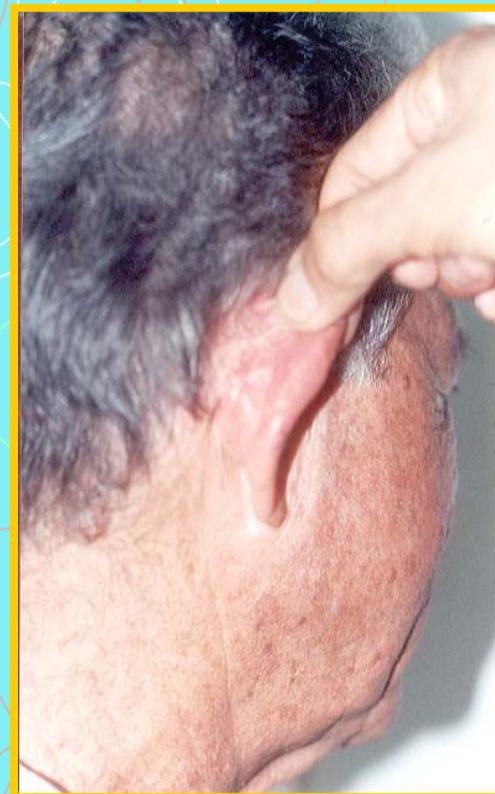

Enanismo

Antes



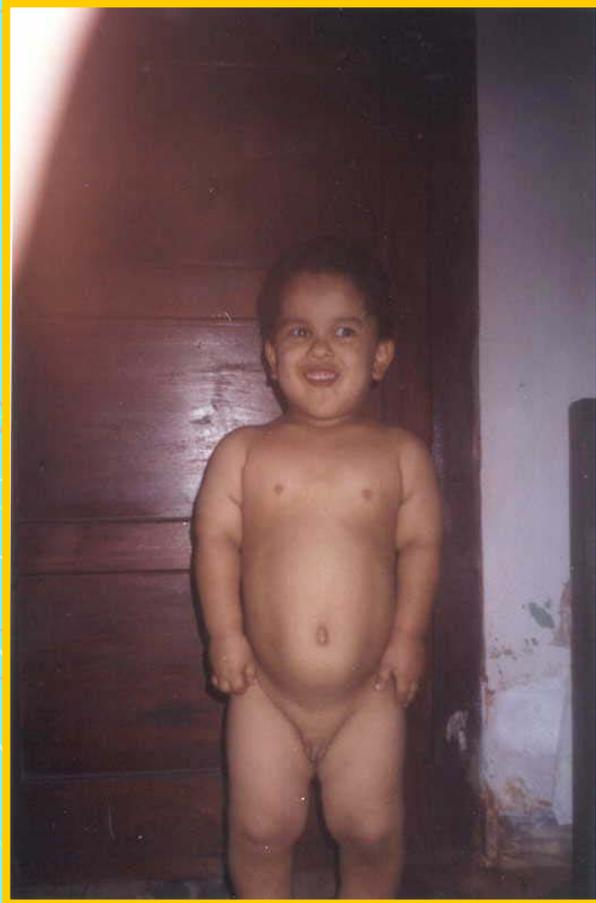

Después





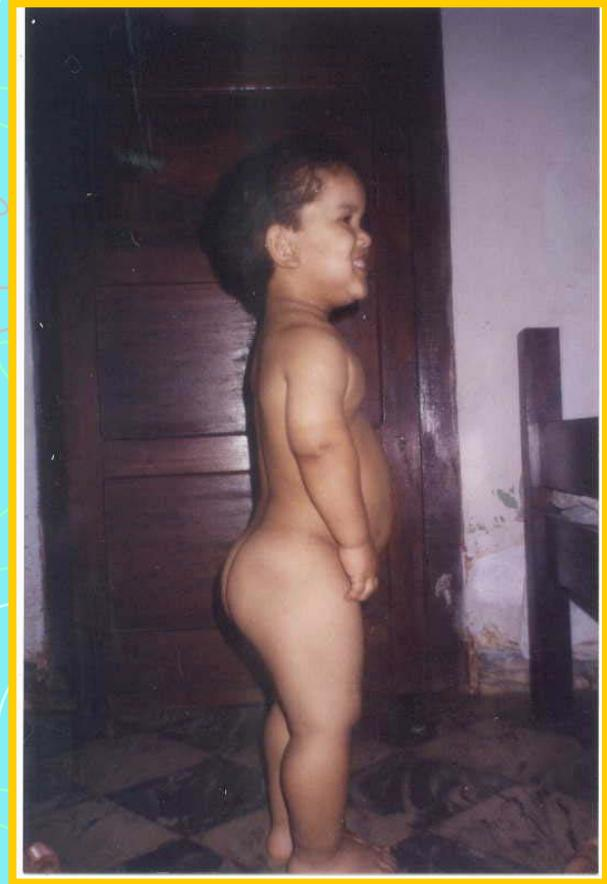

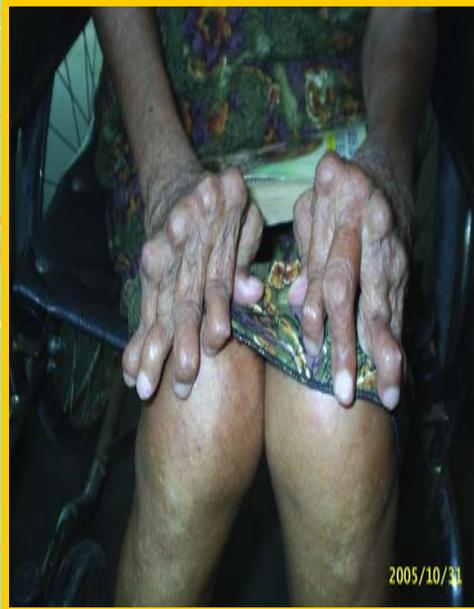

**Atrofia de dedos de
ambas manos por artritis
reumatoidea crónica**

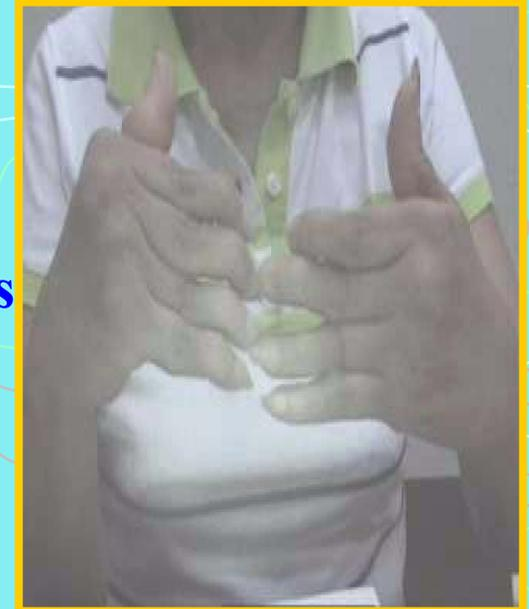

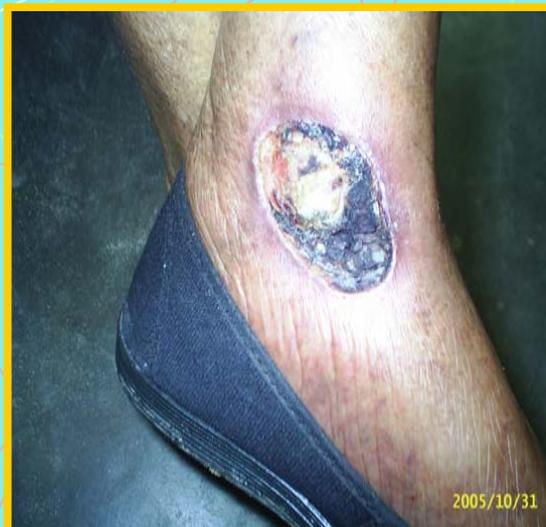

**Úlcera crónica por
insuficiencia venosa**

**Diabetes juvenil con
Herpes labial**



**Atrofia Muscular del lado
Derecho por Esclerosis Múltiple
Sistémica**



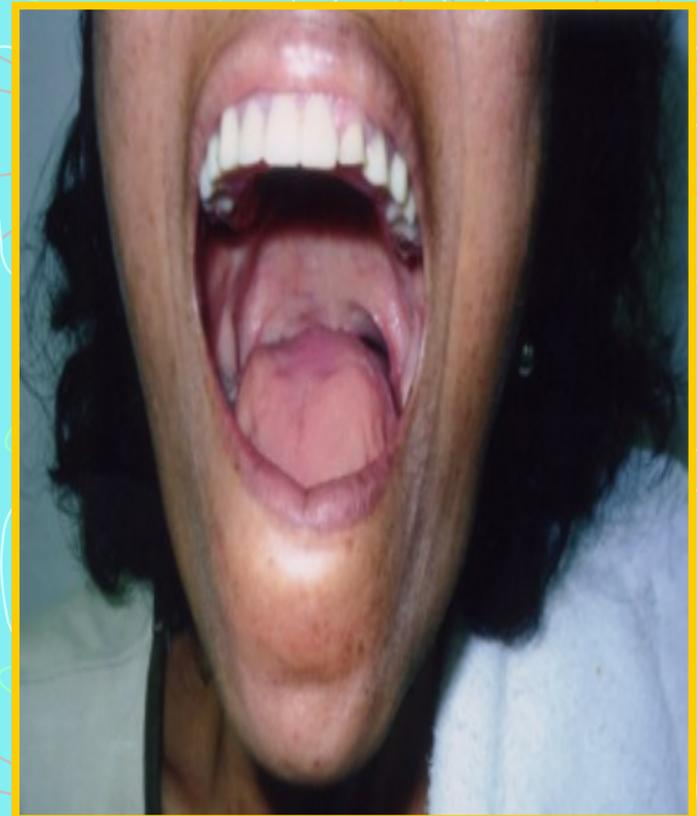

Eritema multiforme solar

Antes



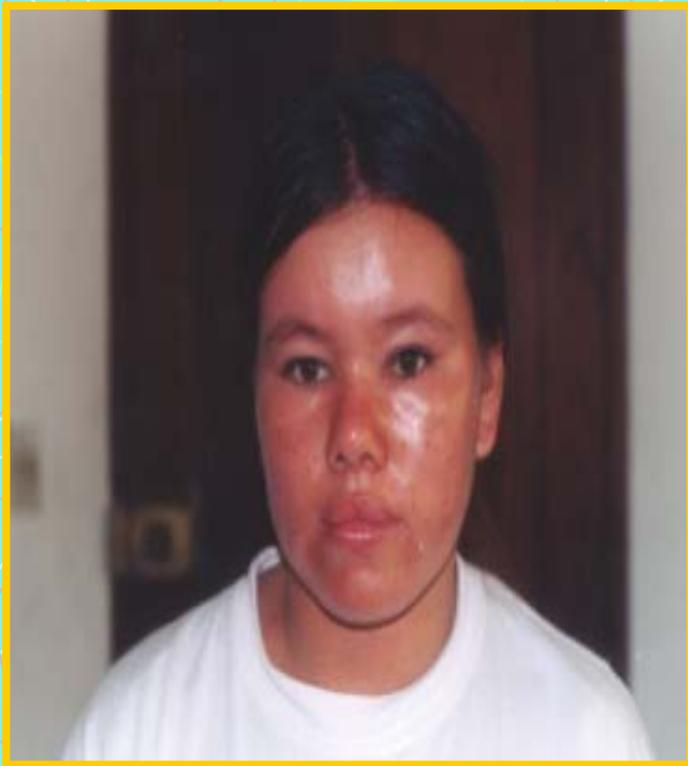

Después



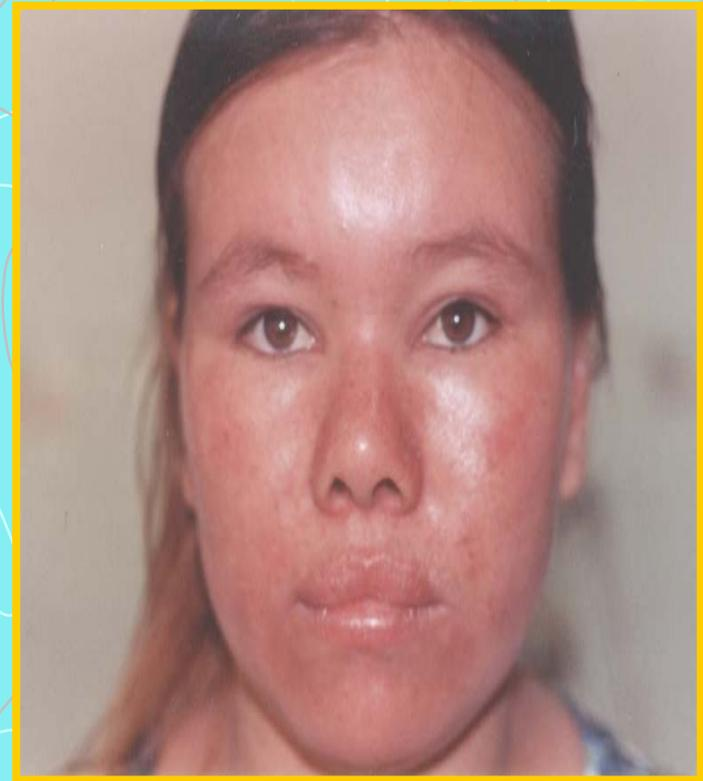

Cáncer de mama



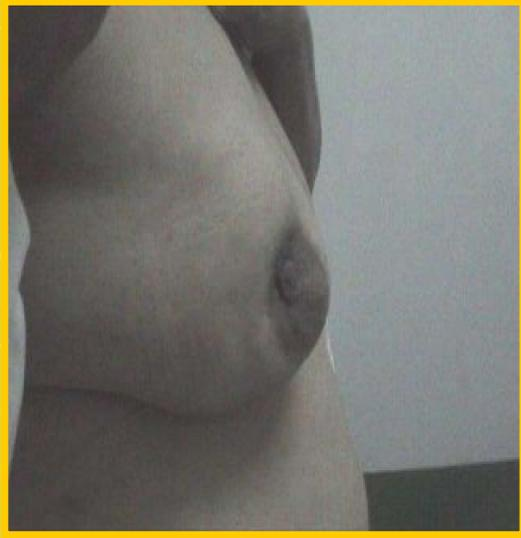

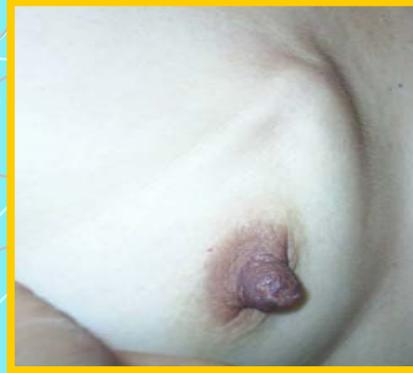

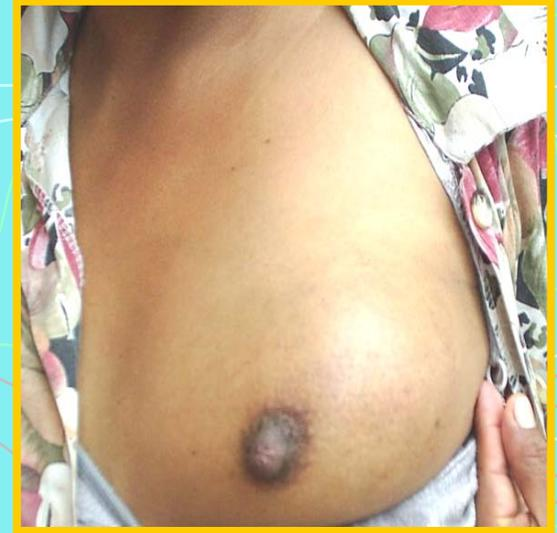

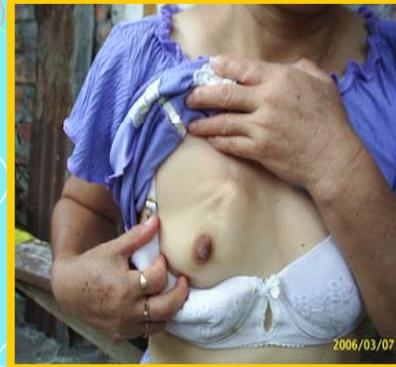

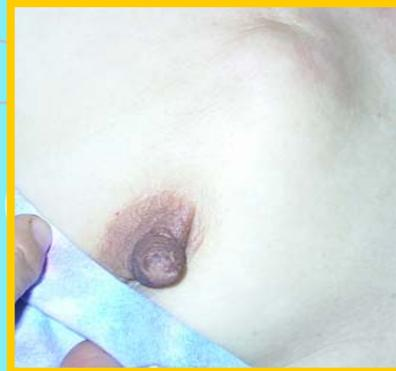

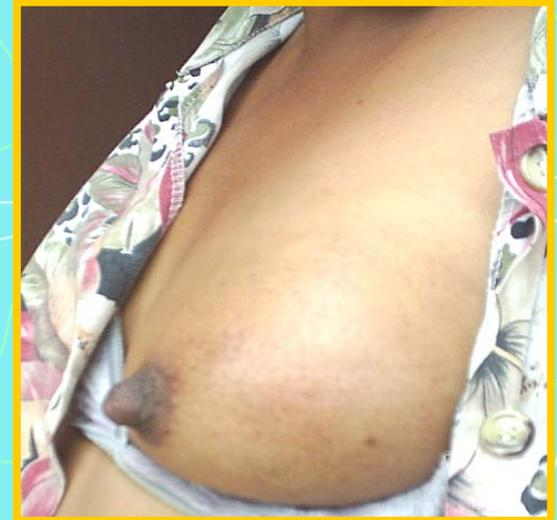

Acné Juvenil



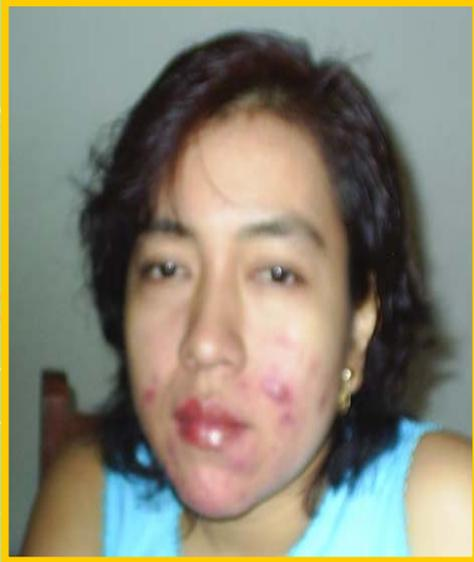

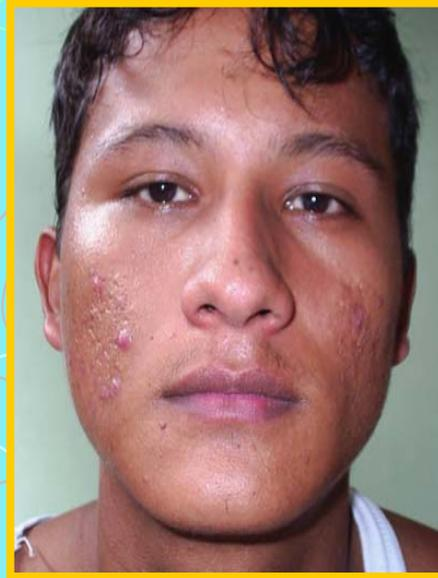

Gangrena por vasculitis necrotizante



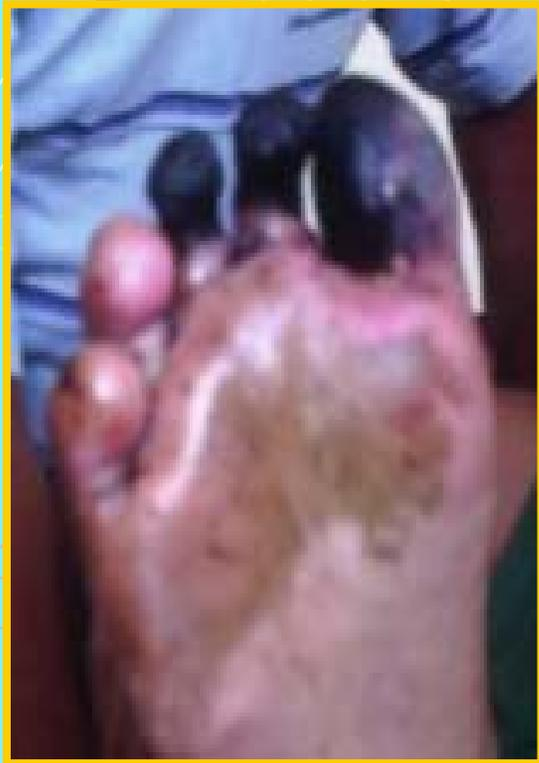

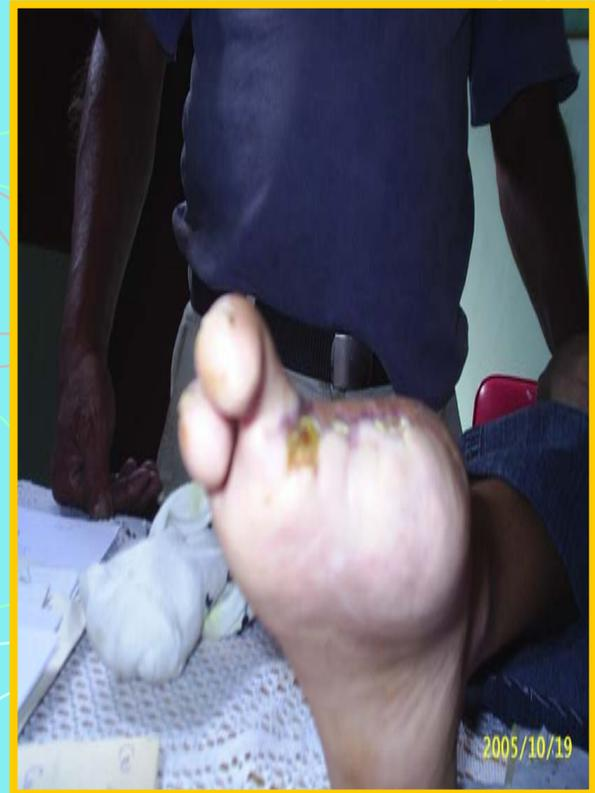

Úlcera Gangrenosa Diabética

Antes



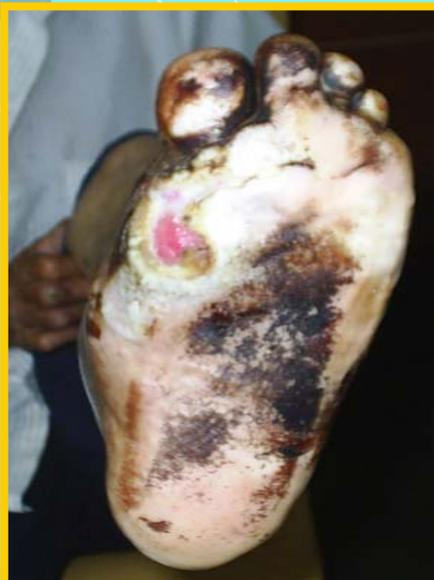

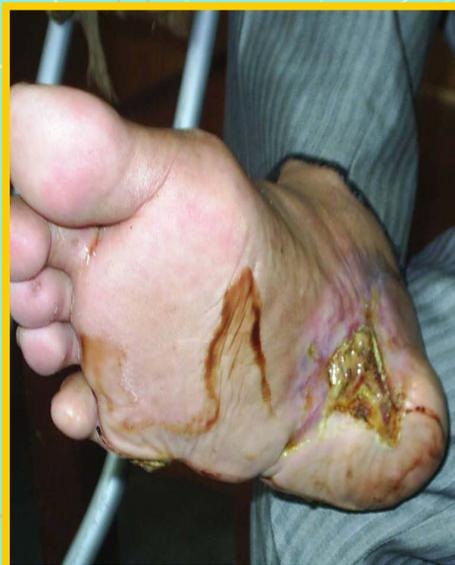

Antes

Después



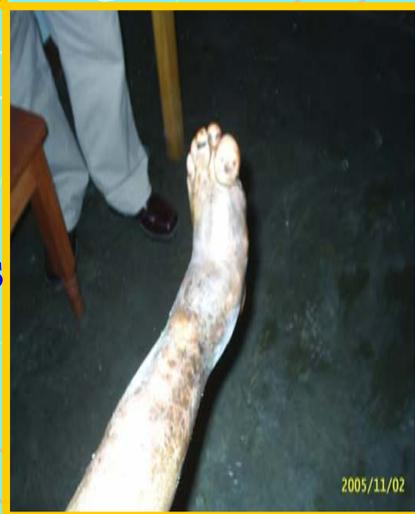

Después



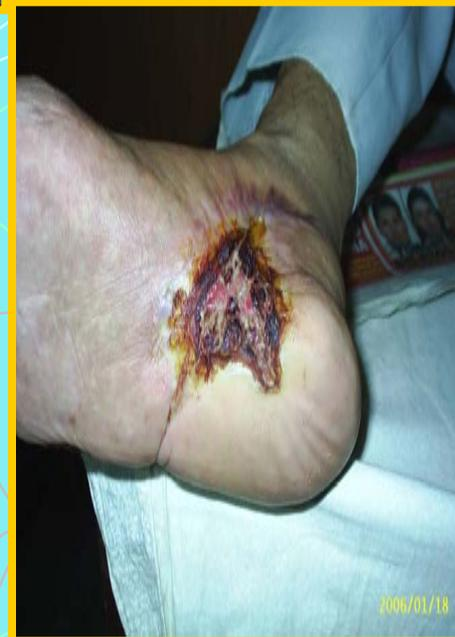

Úlcera Varicosa Post operatoria



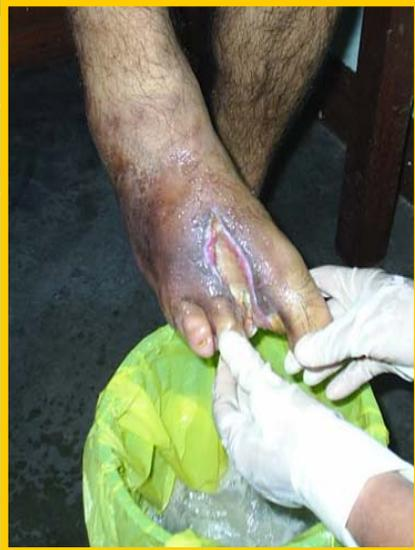

Antes



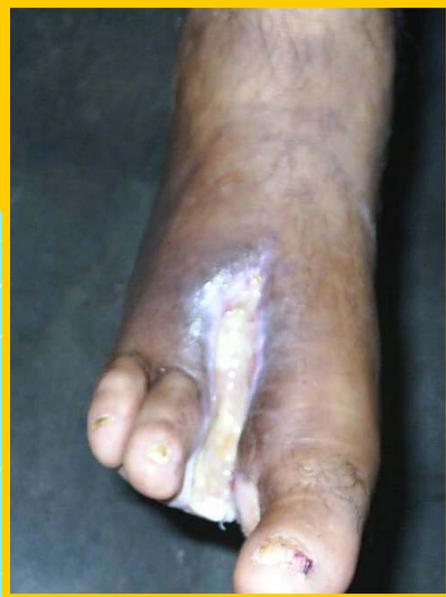

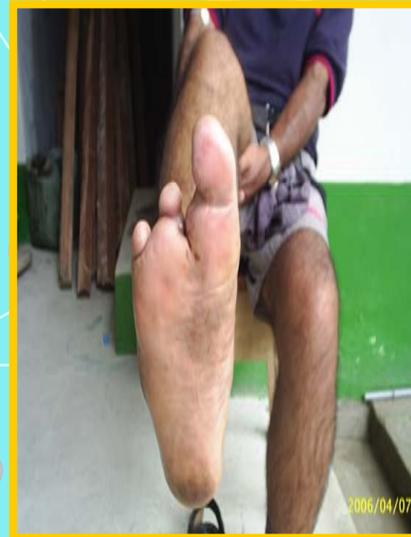

Después









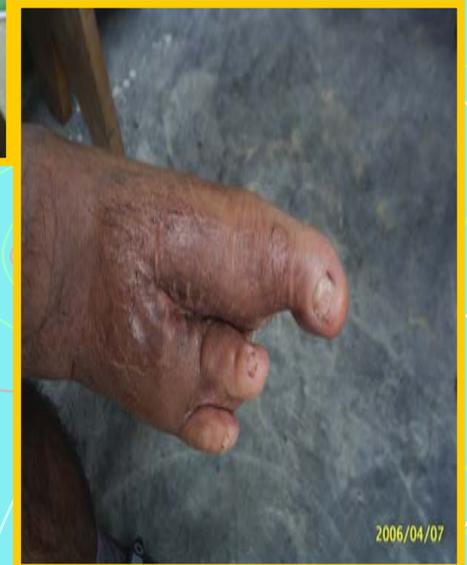

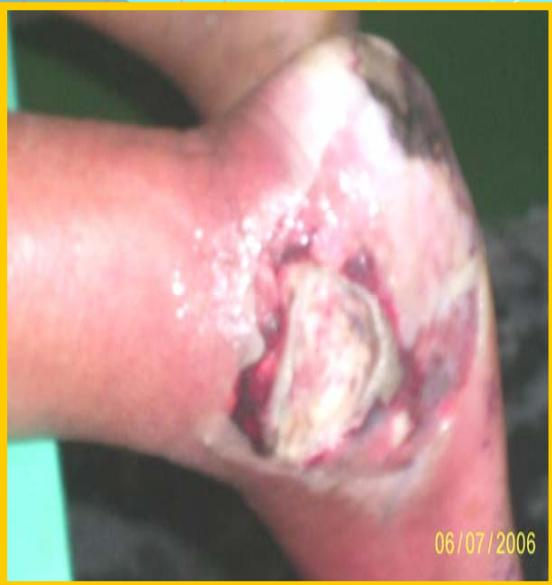

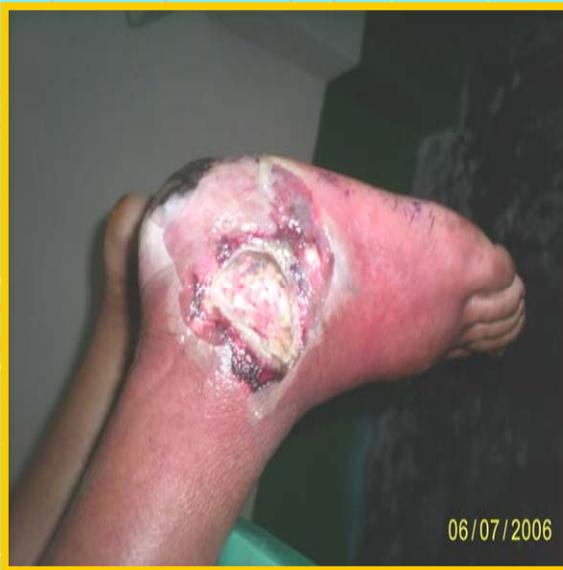

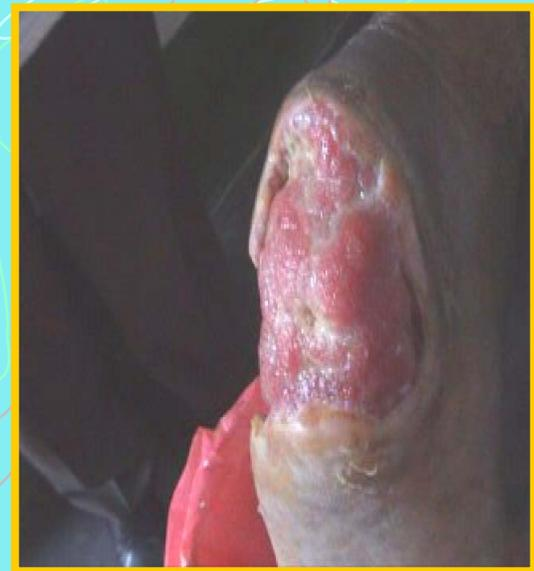

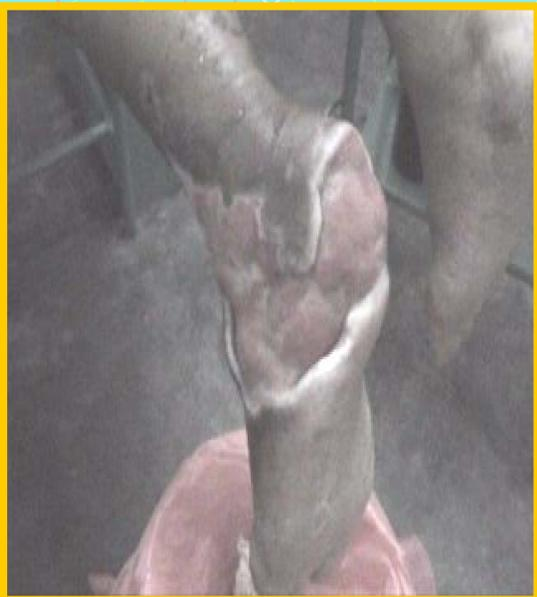

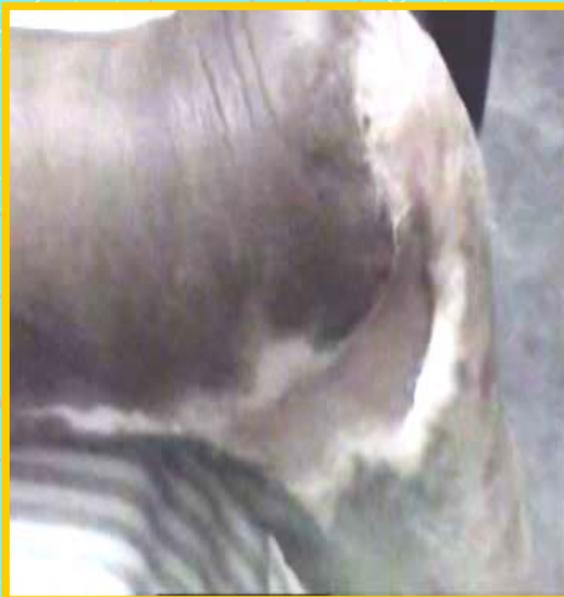

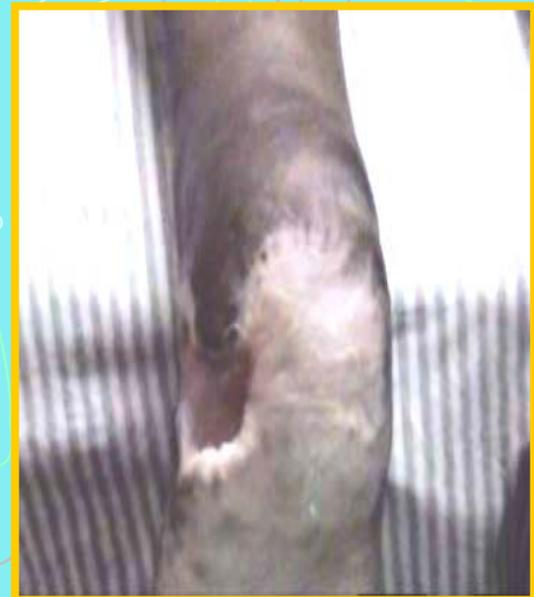

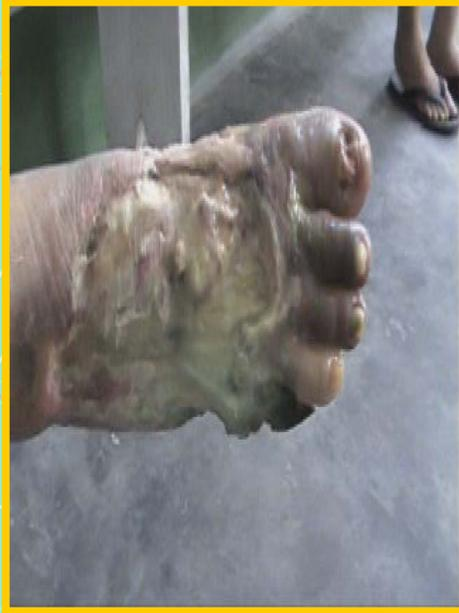

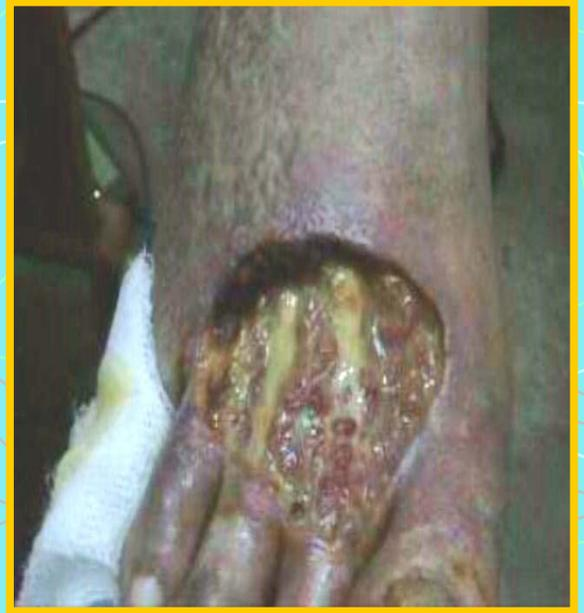

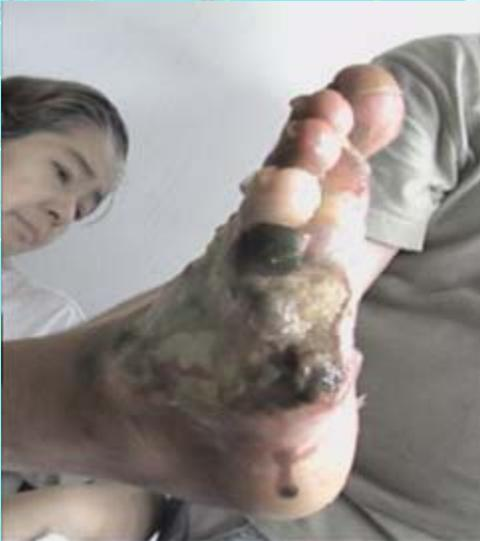

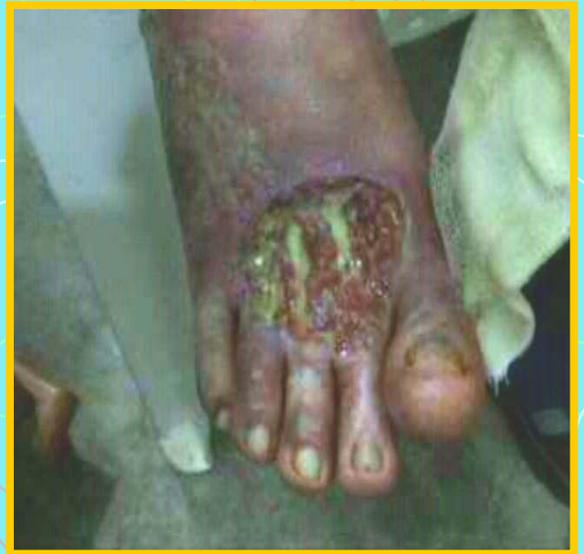

Hemorroide

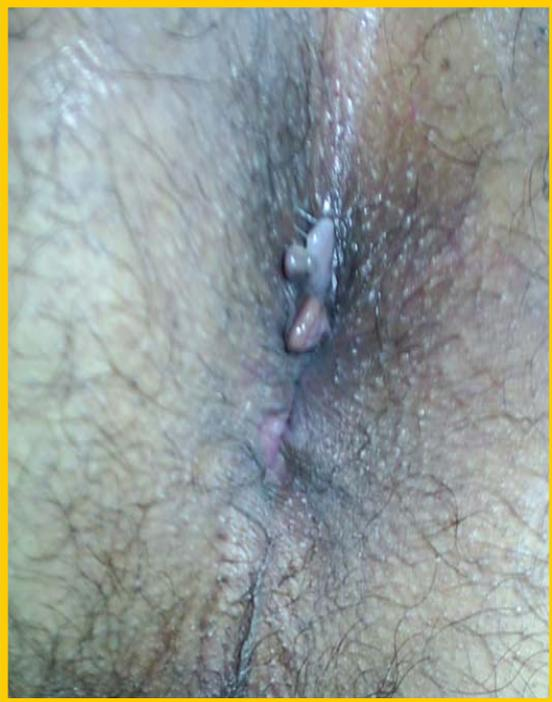

Varices

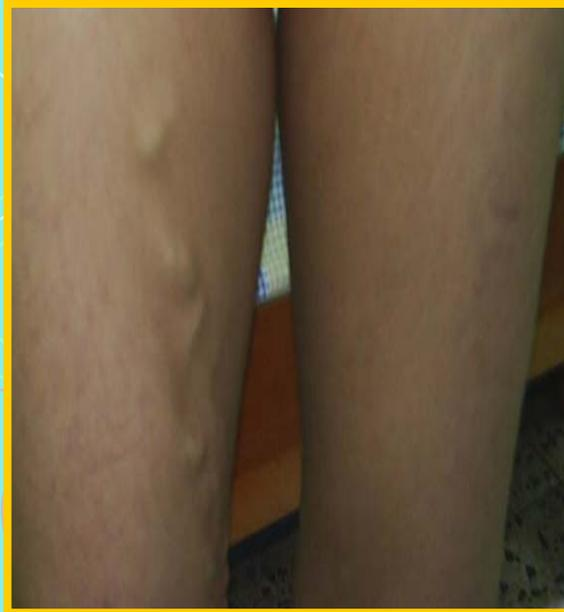

Vaginitis candidiásica

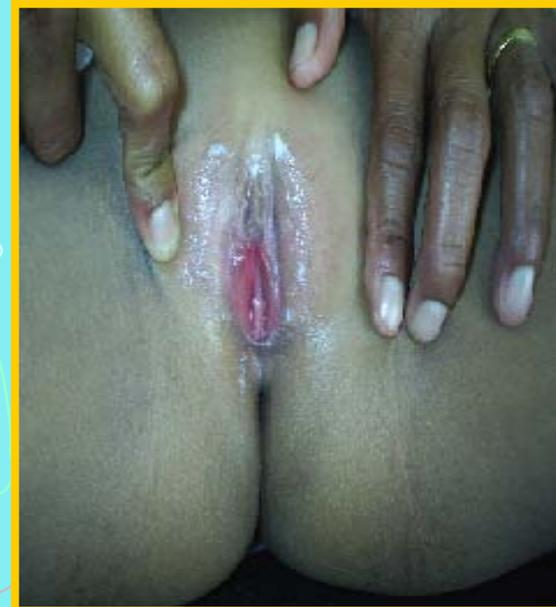

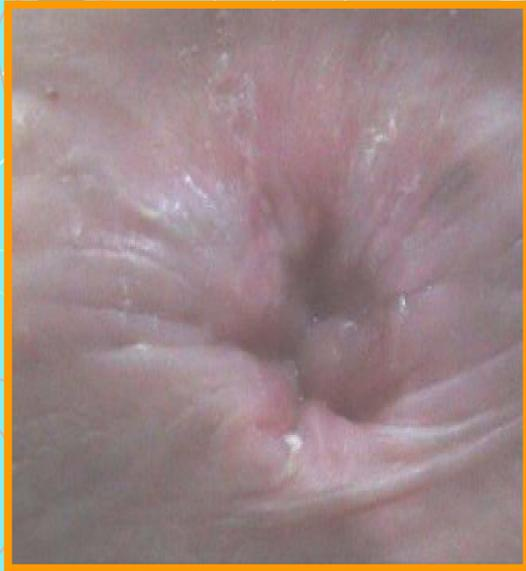

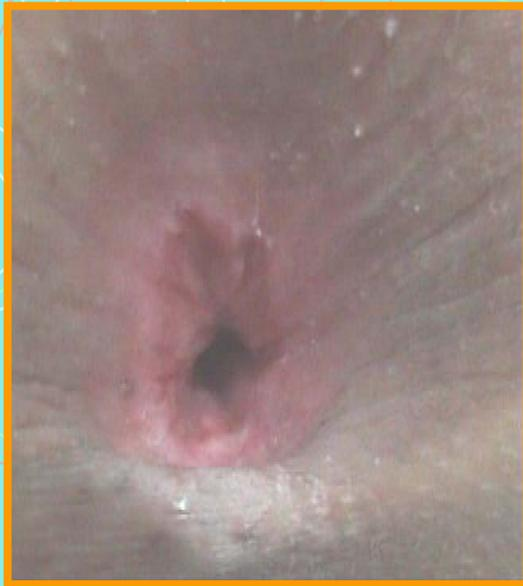

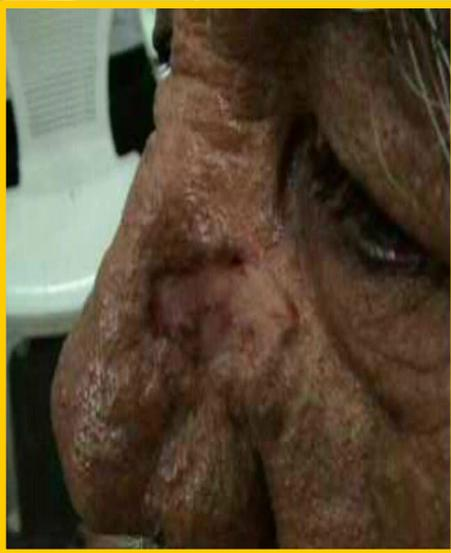

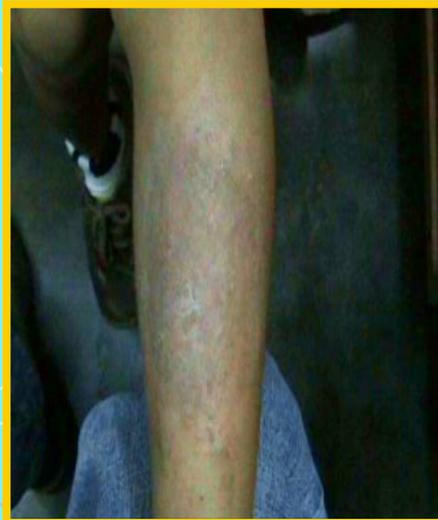

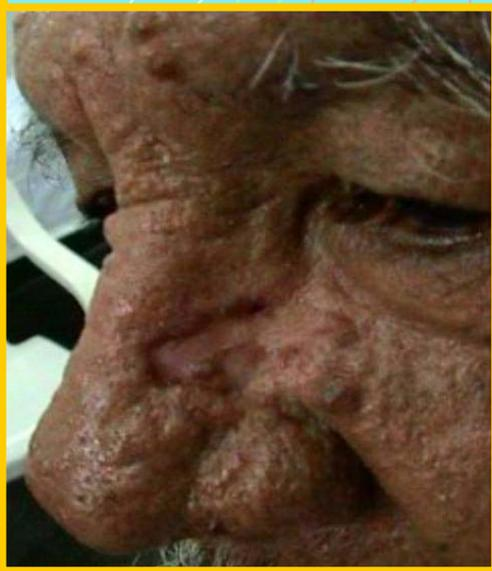

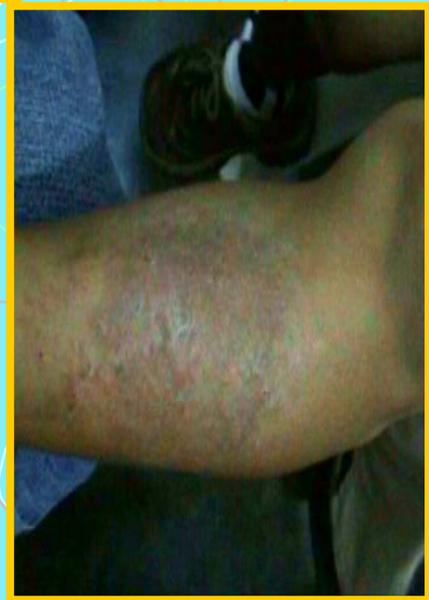

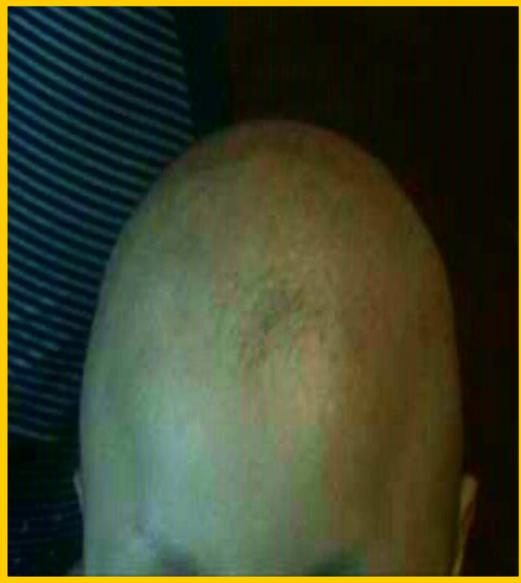

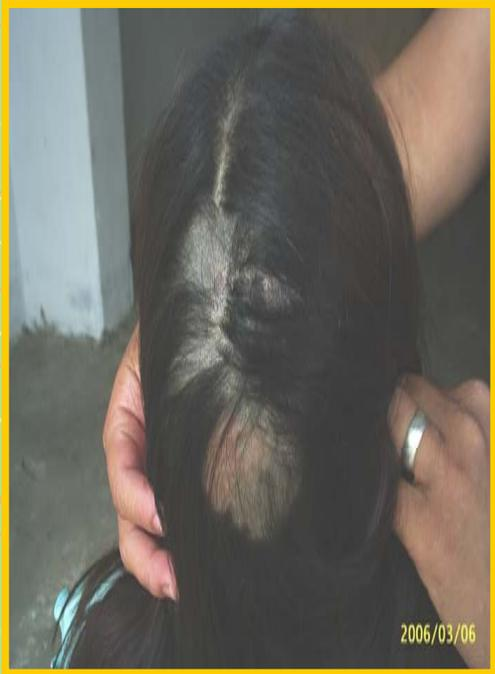

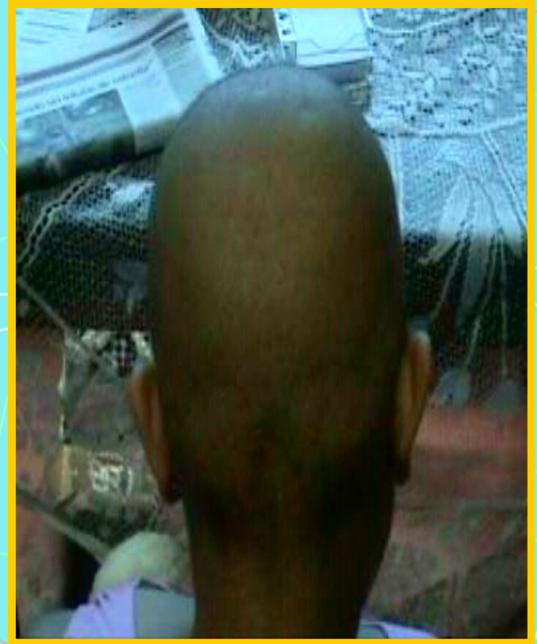

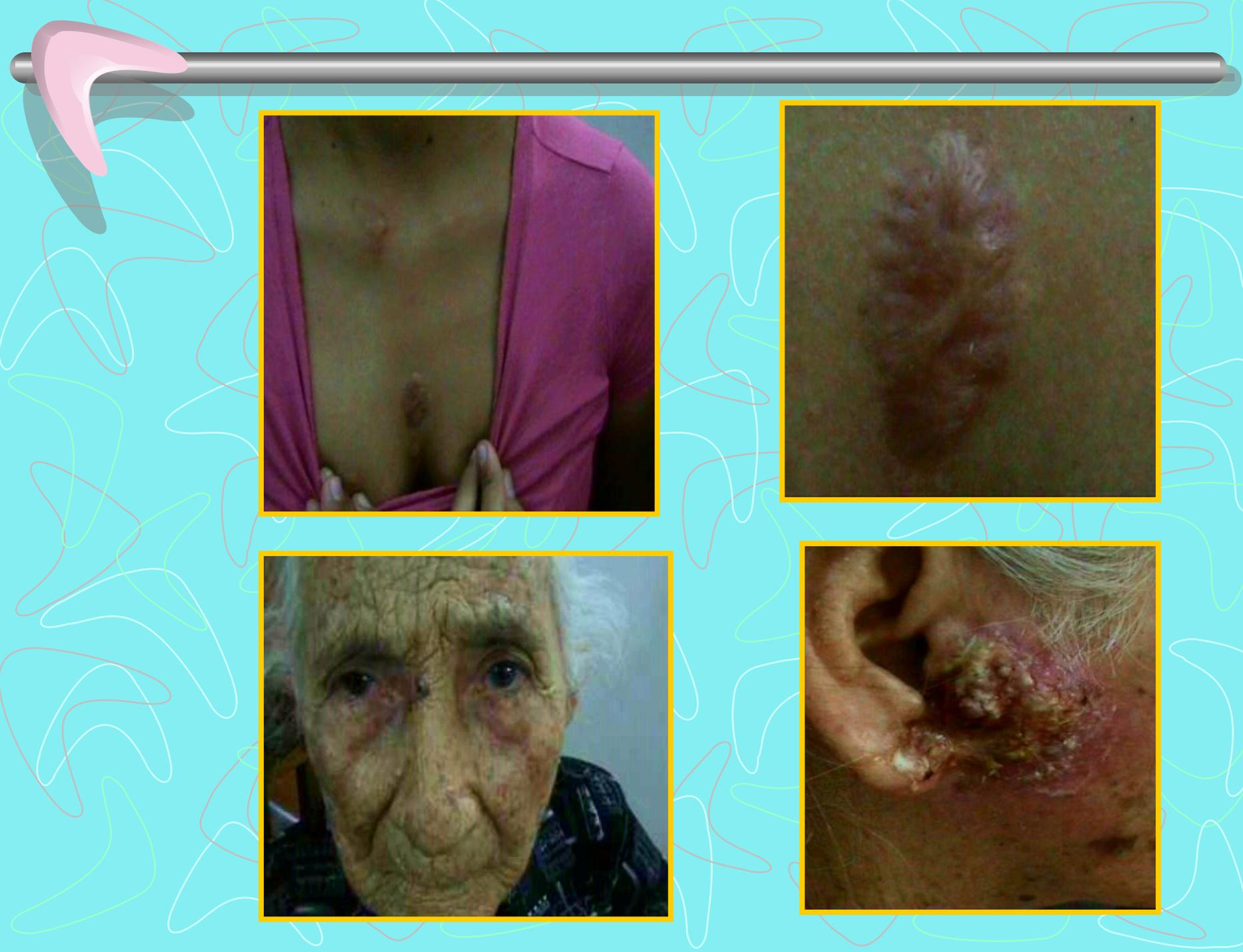

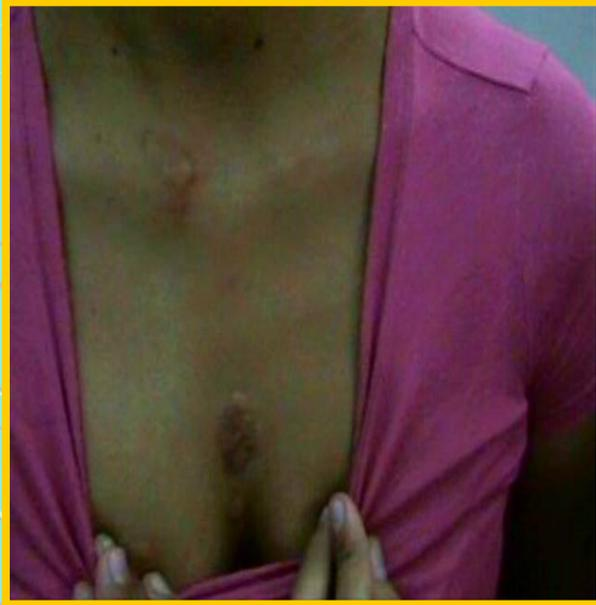

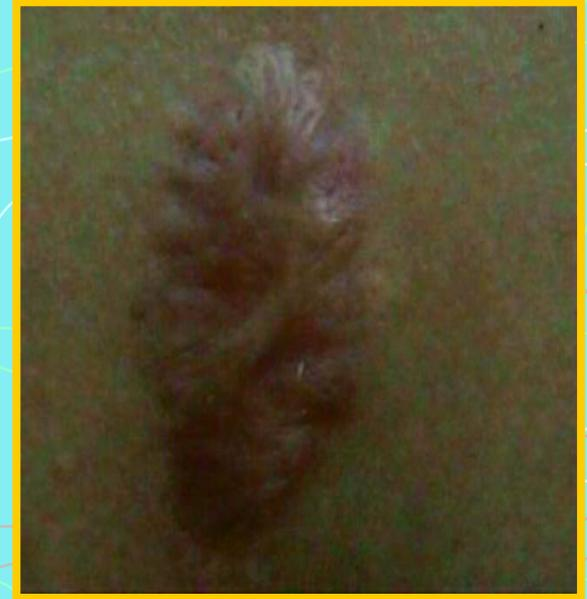

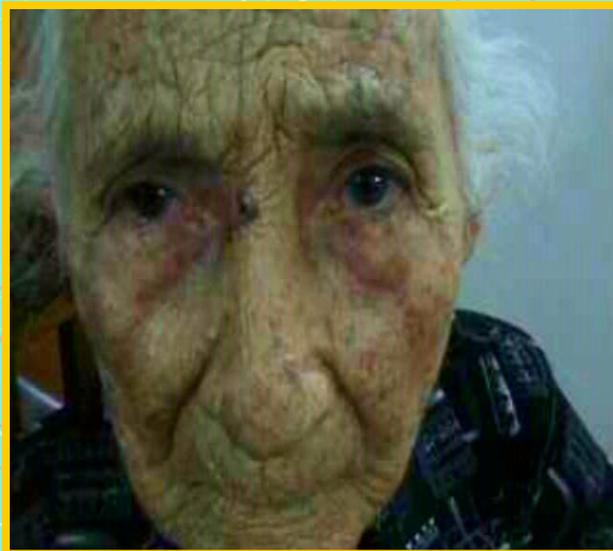

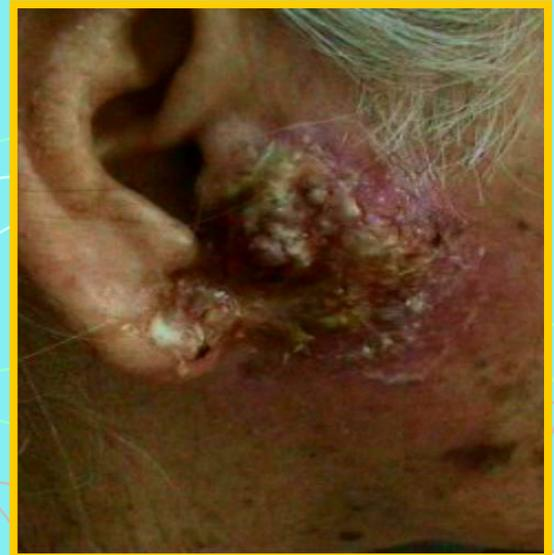

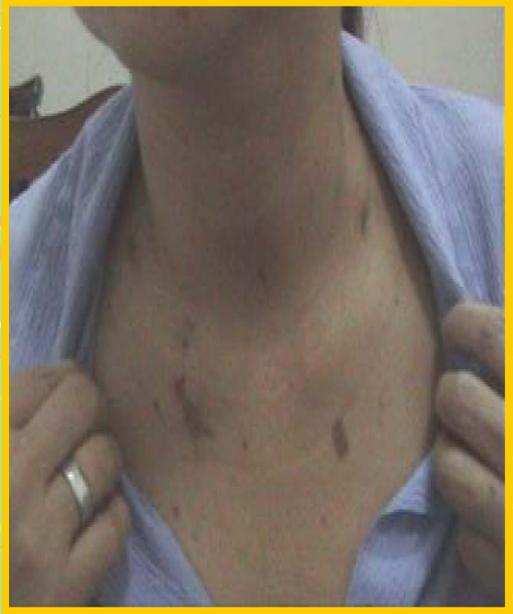

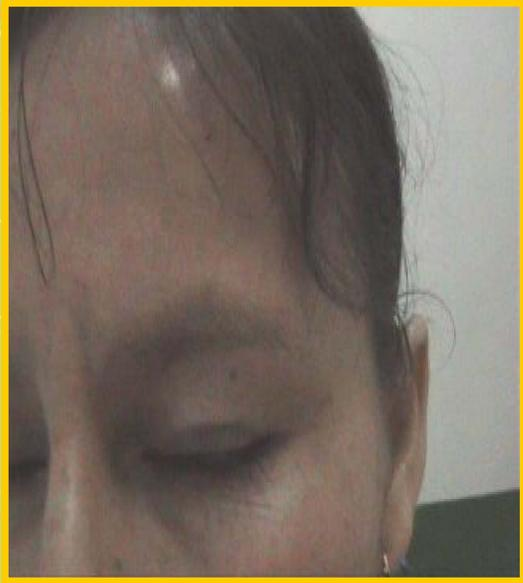

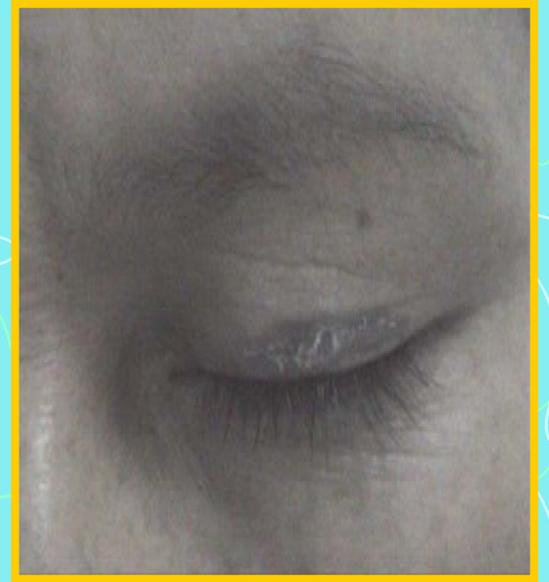

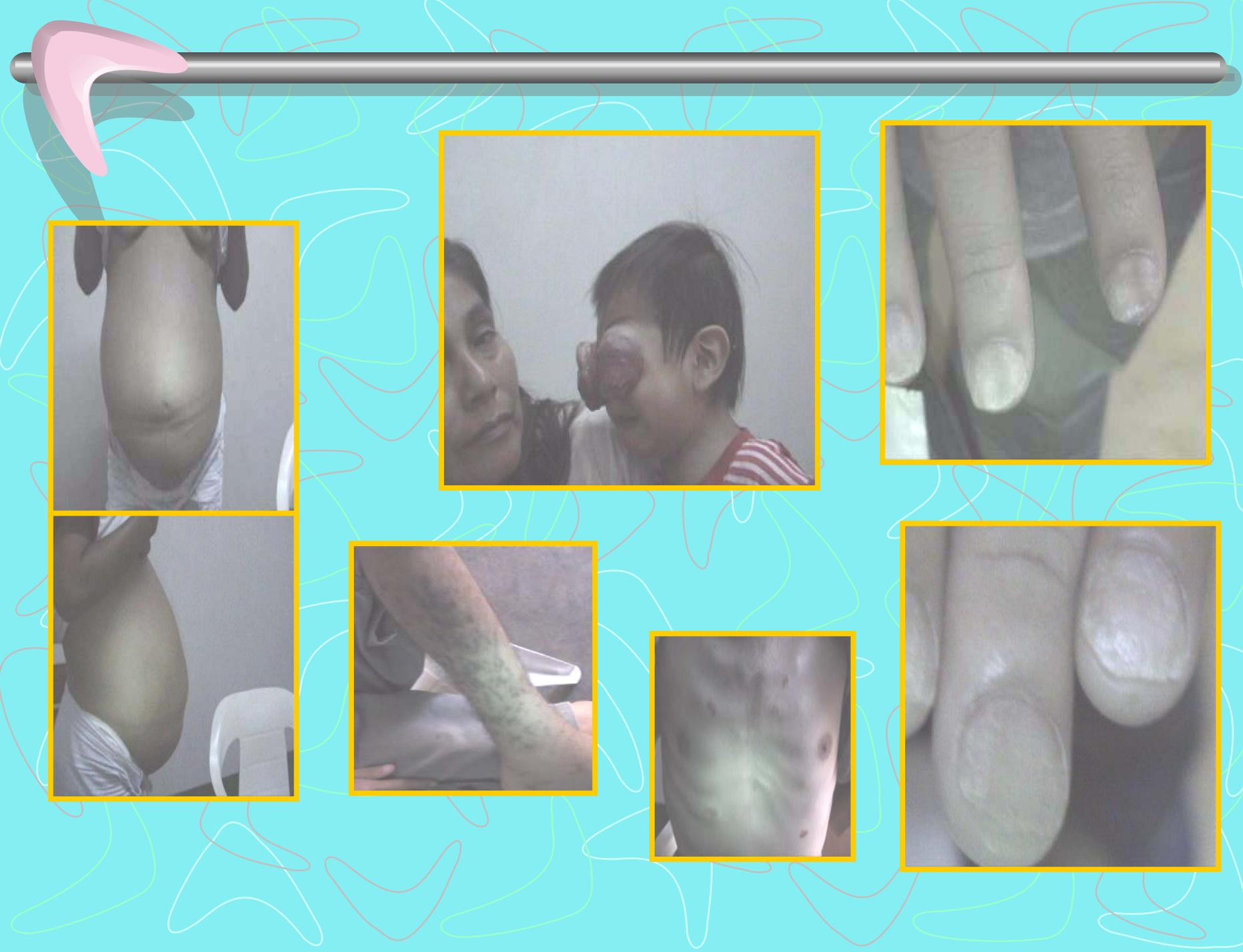

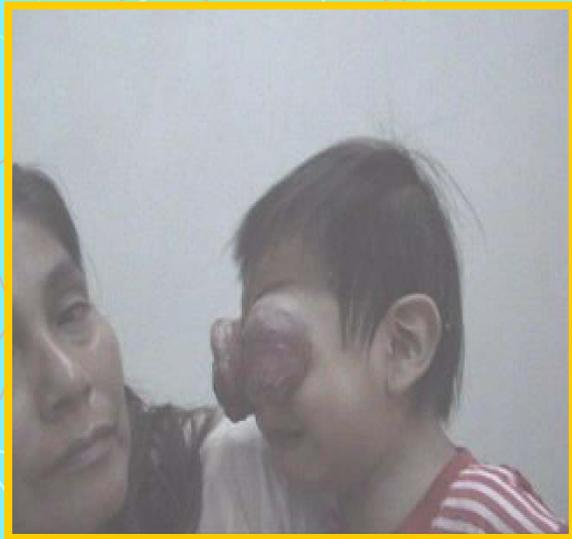

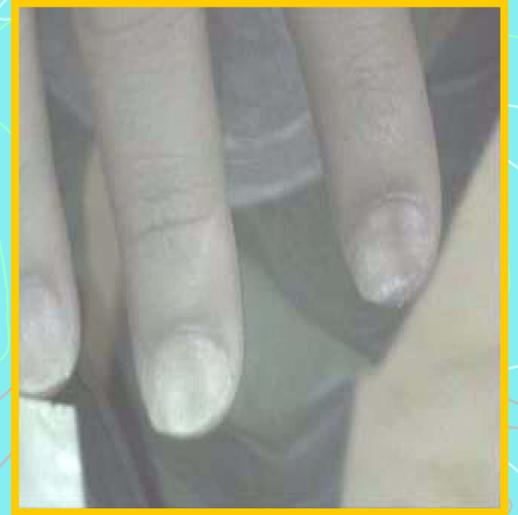

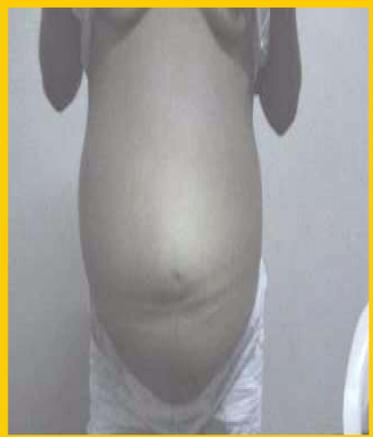

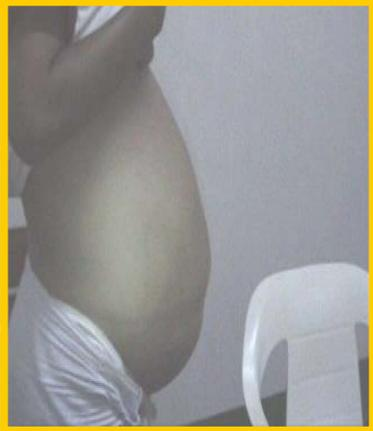

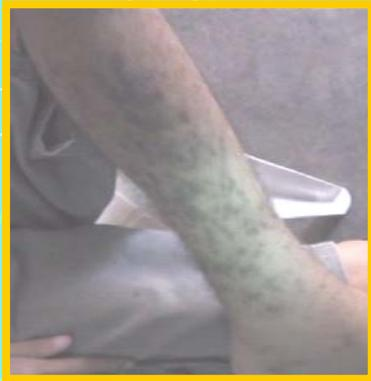

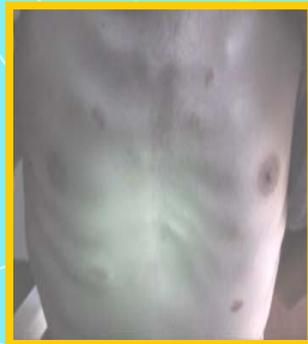

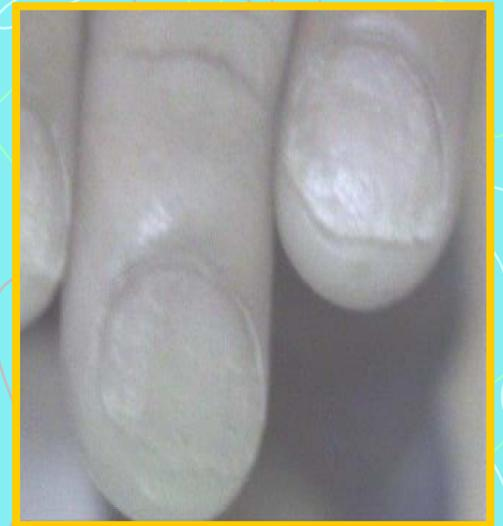

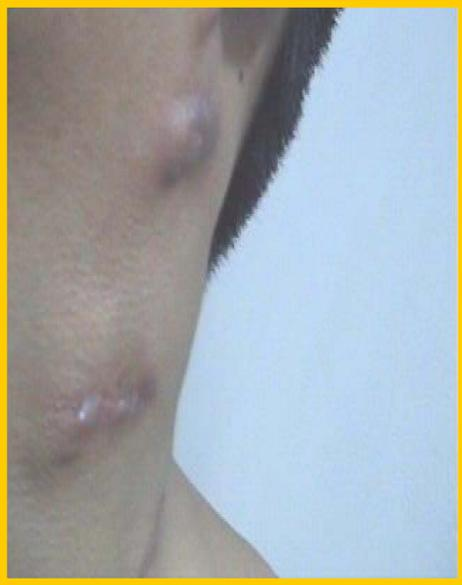

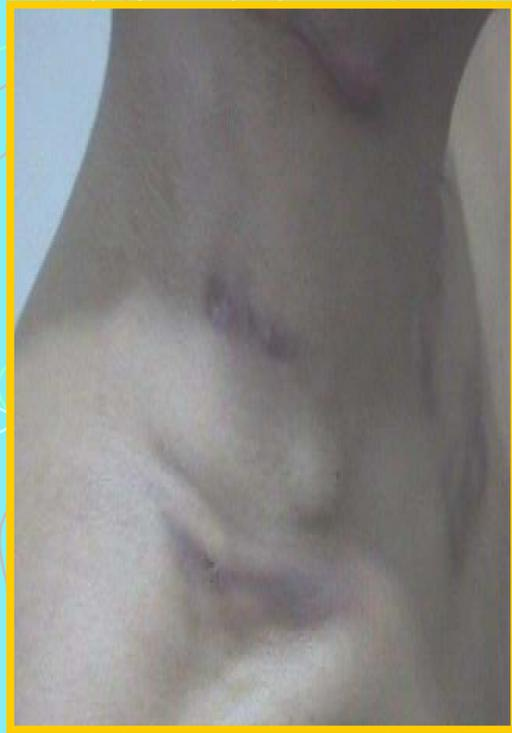

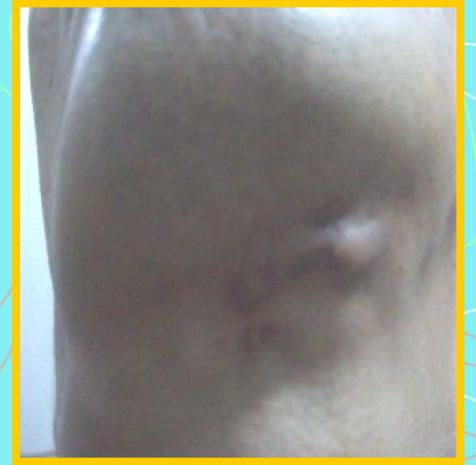

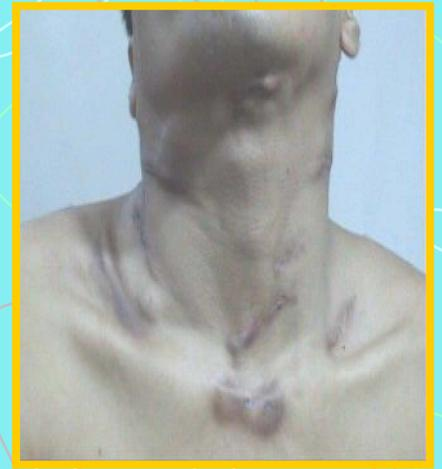

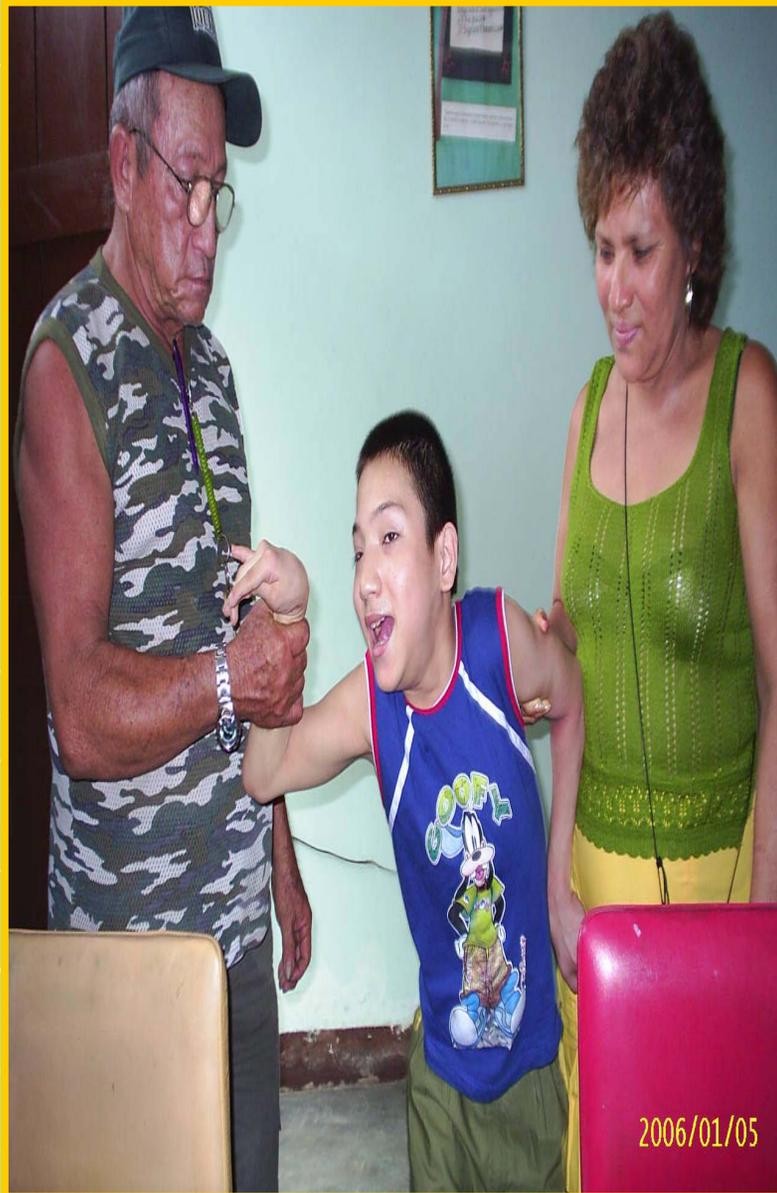

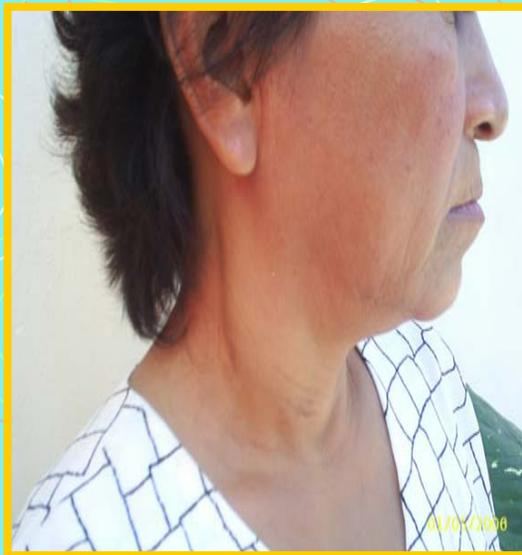

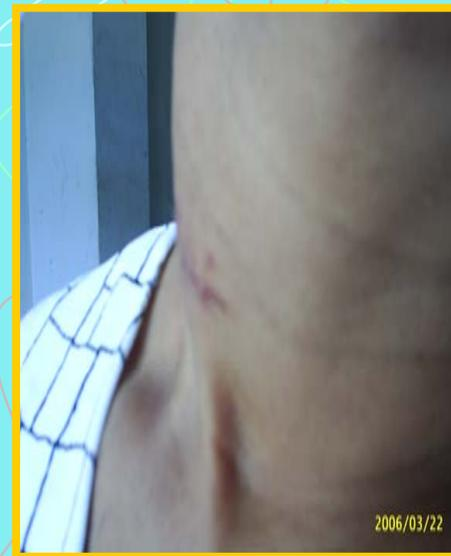

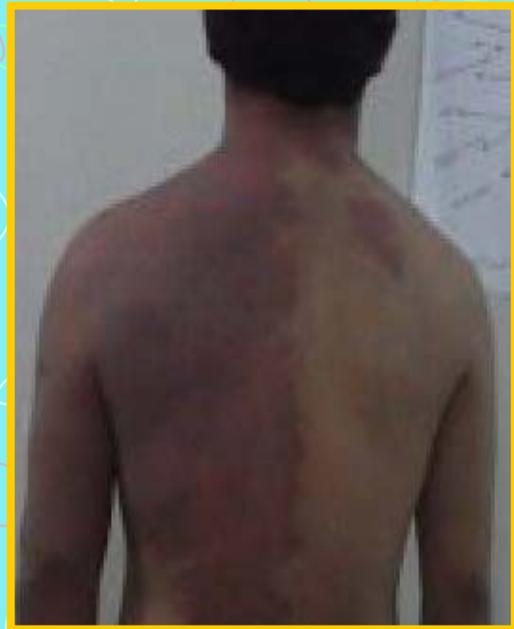

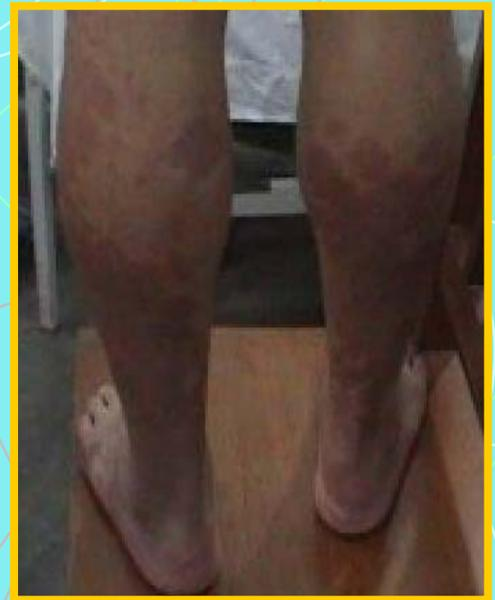

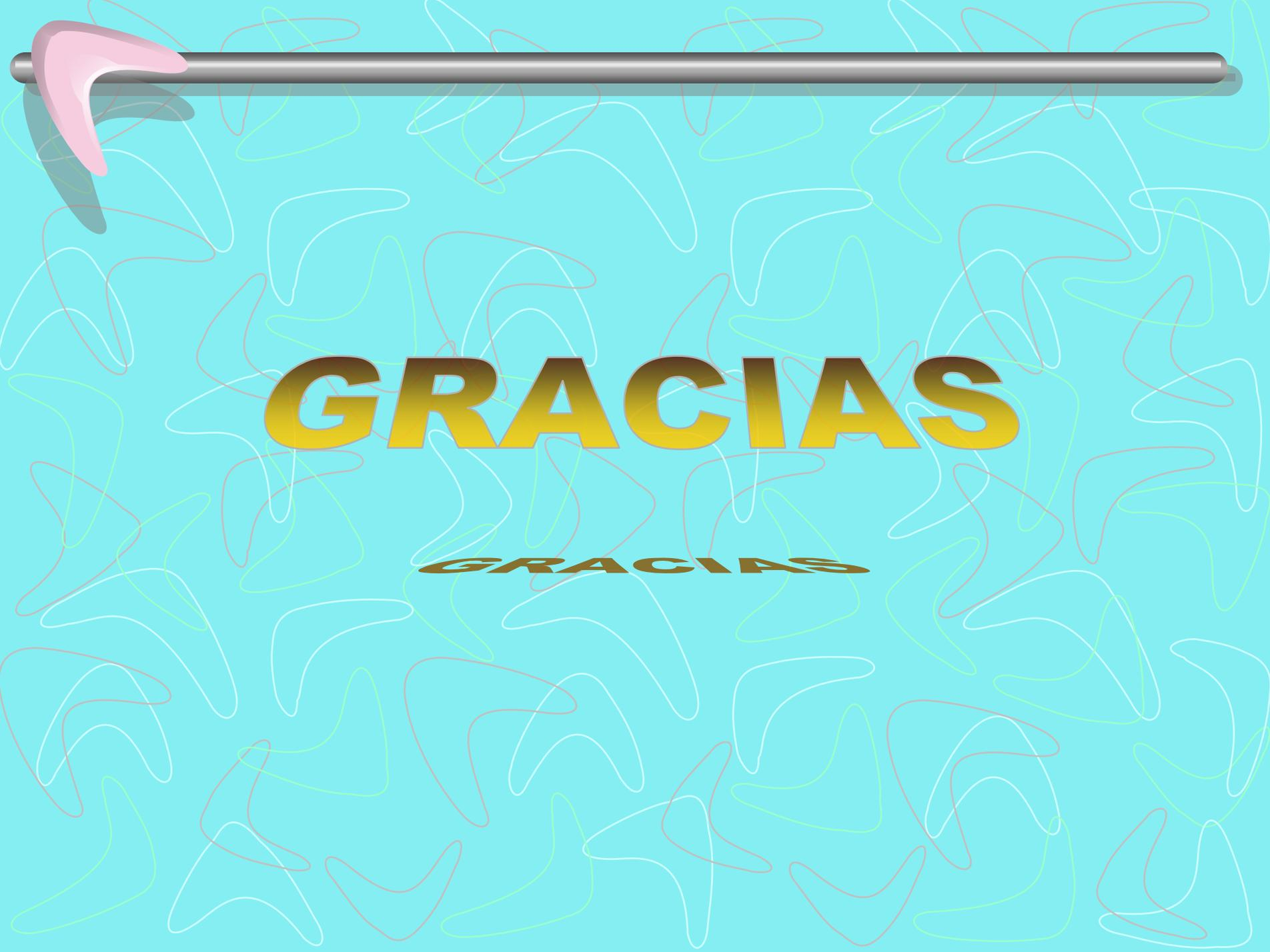

GRACIAS

GRACIAS